

Sección Departamental de Anatomía y Embriología
Facultad de Veterinaria UCM

MIEMBRO TORÁCICO SUIDO



Este obra está bajo una licencia de Creative Commons Reconocimiento-NoComercial-SinObraDerivada 4.0 Internacional.



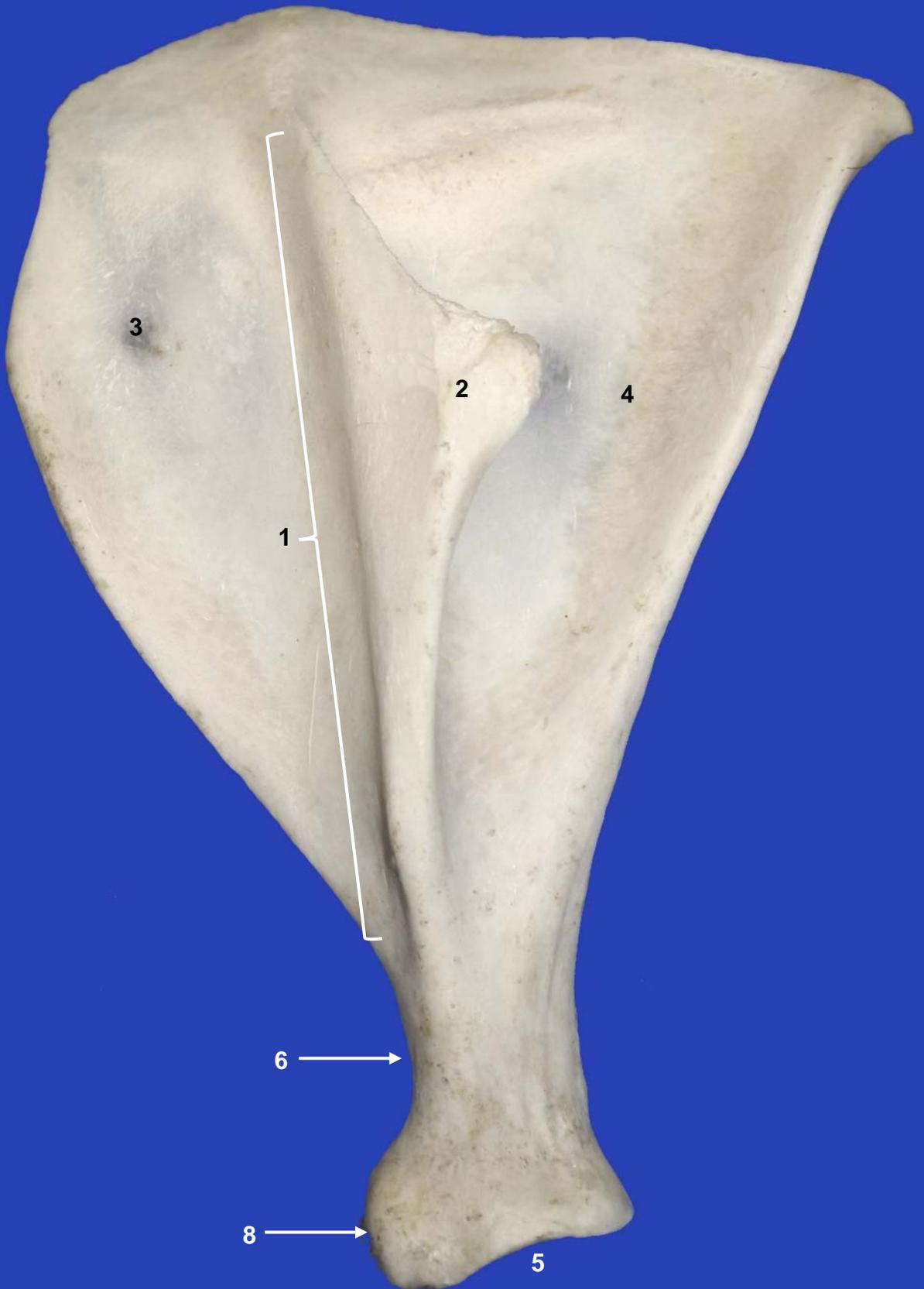

Escápula izquierda.
Vista lateral



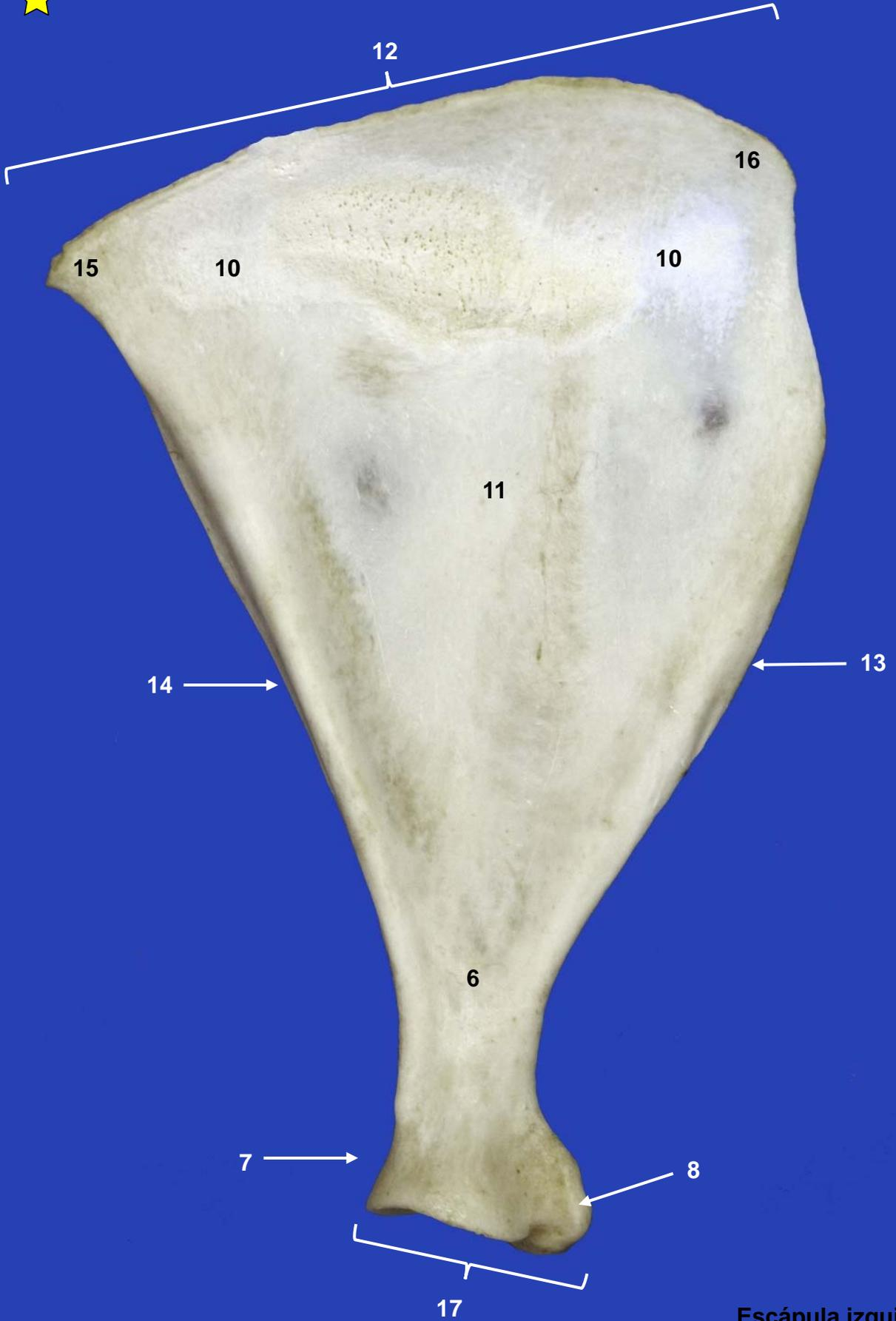

Escápula izquierda.
Vista medial



Húmero izquierdo.
Vista craneal



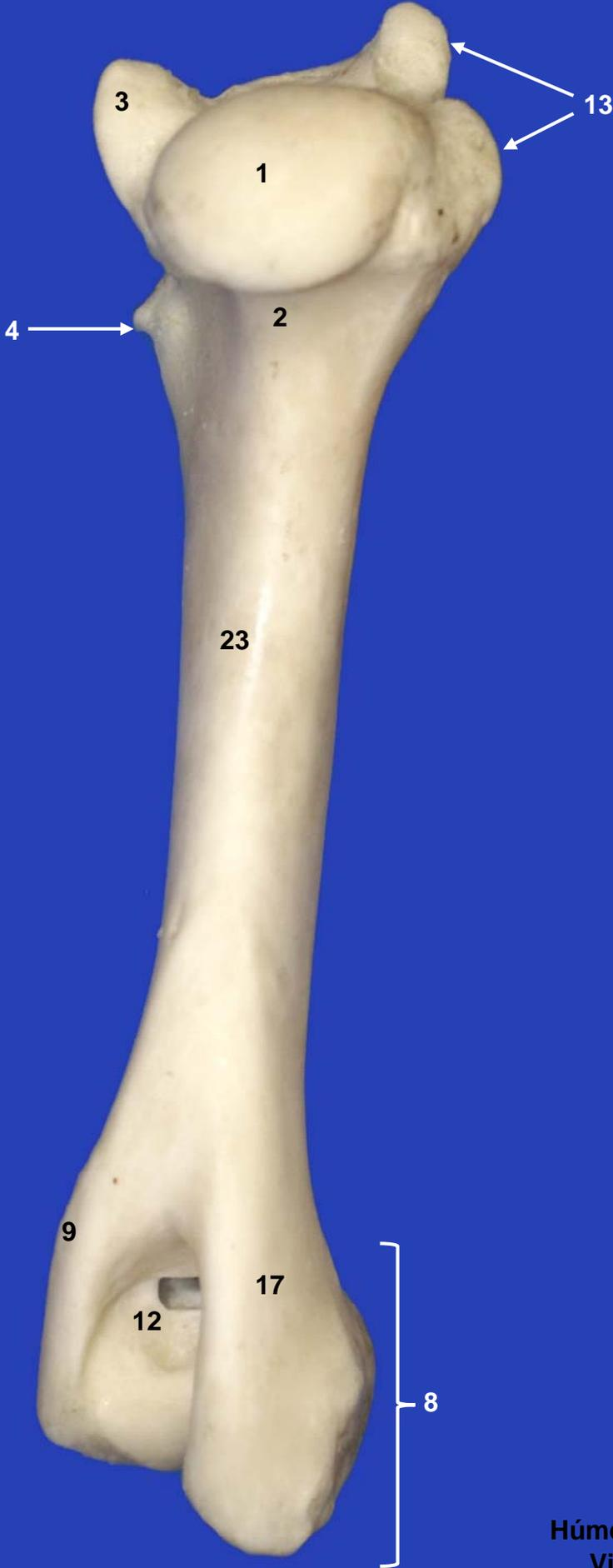

Húmero izquierdo.
Vista caudal



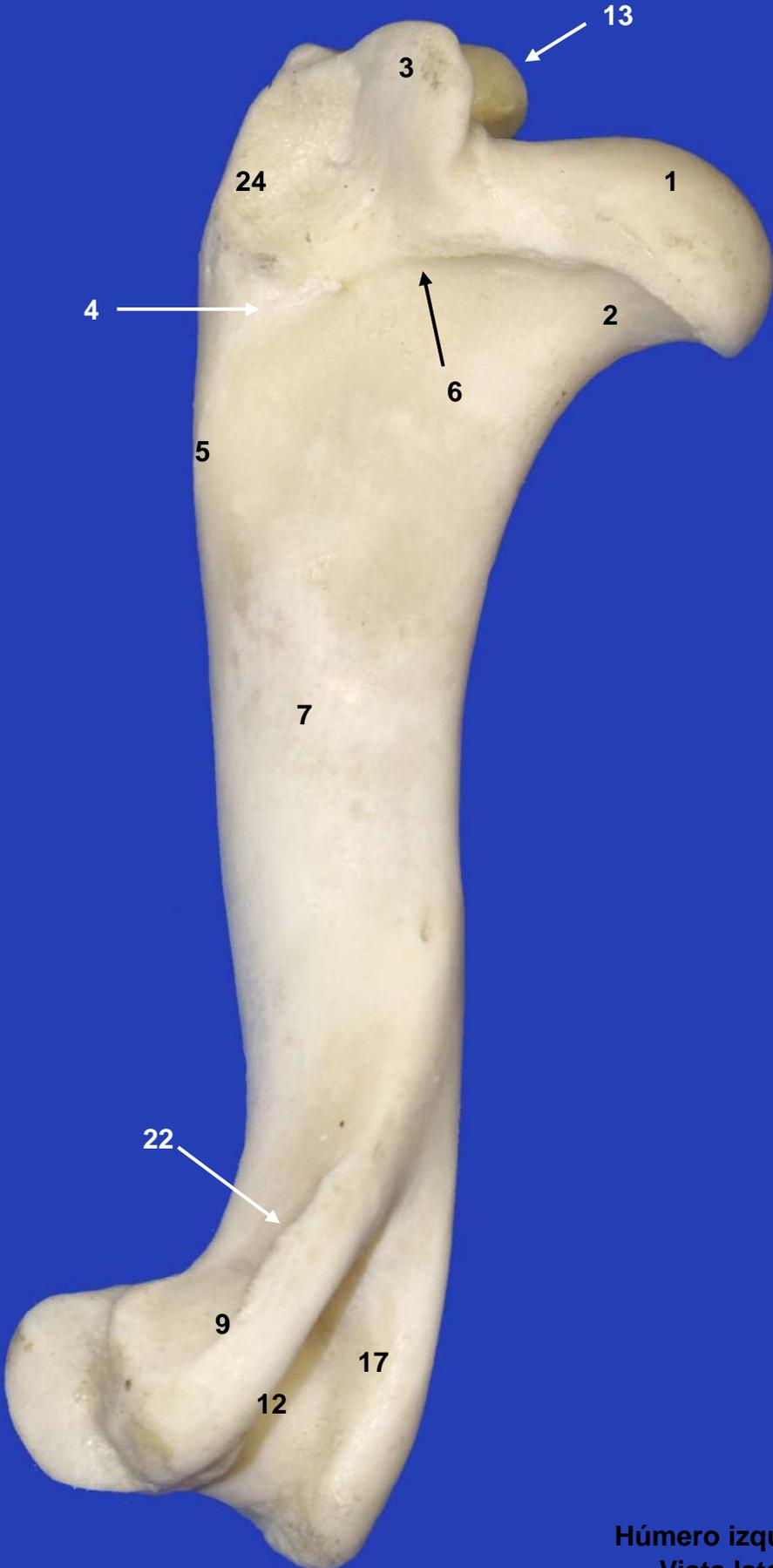

Húmero izquierdo.
Vista lateral

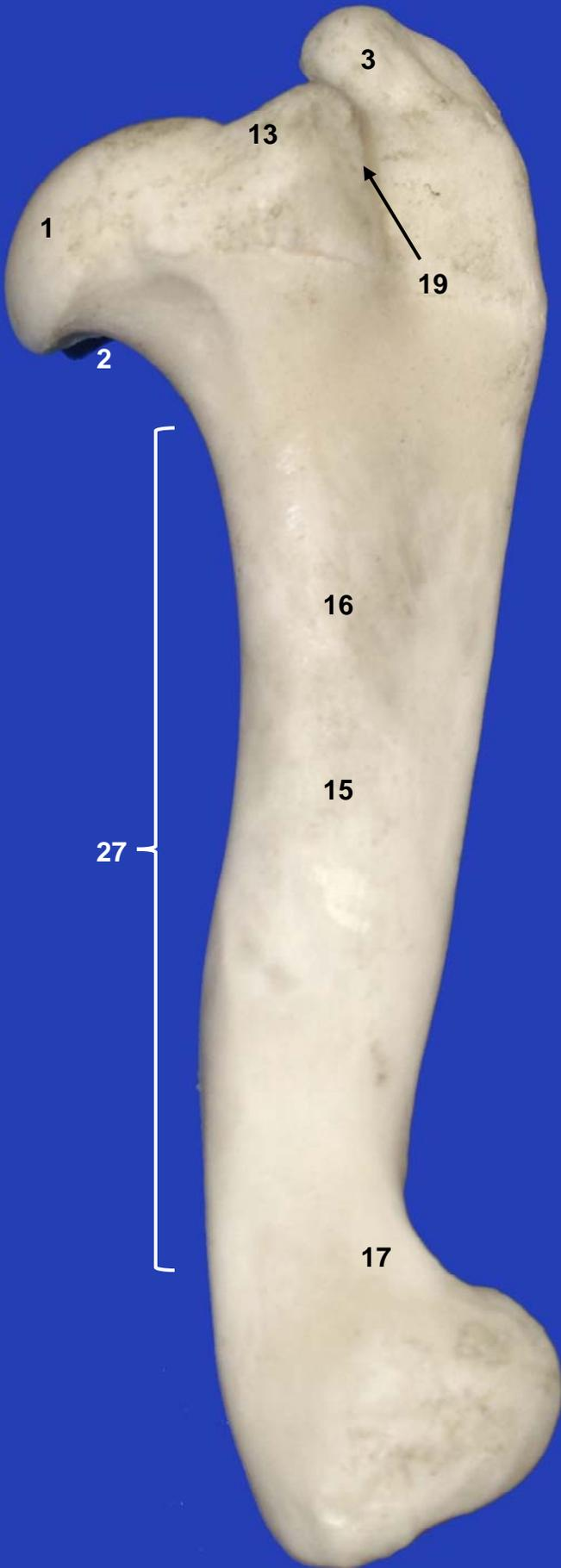

Húmero izquierdo.
Vista medial

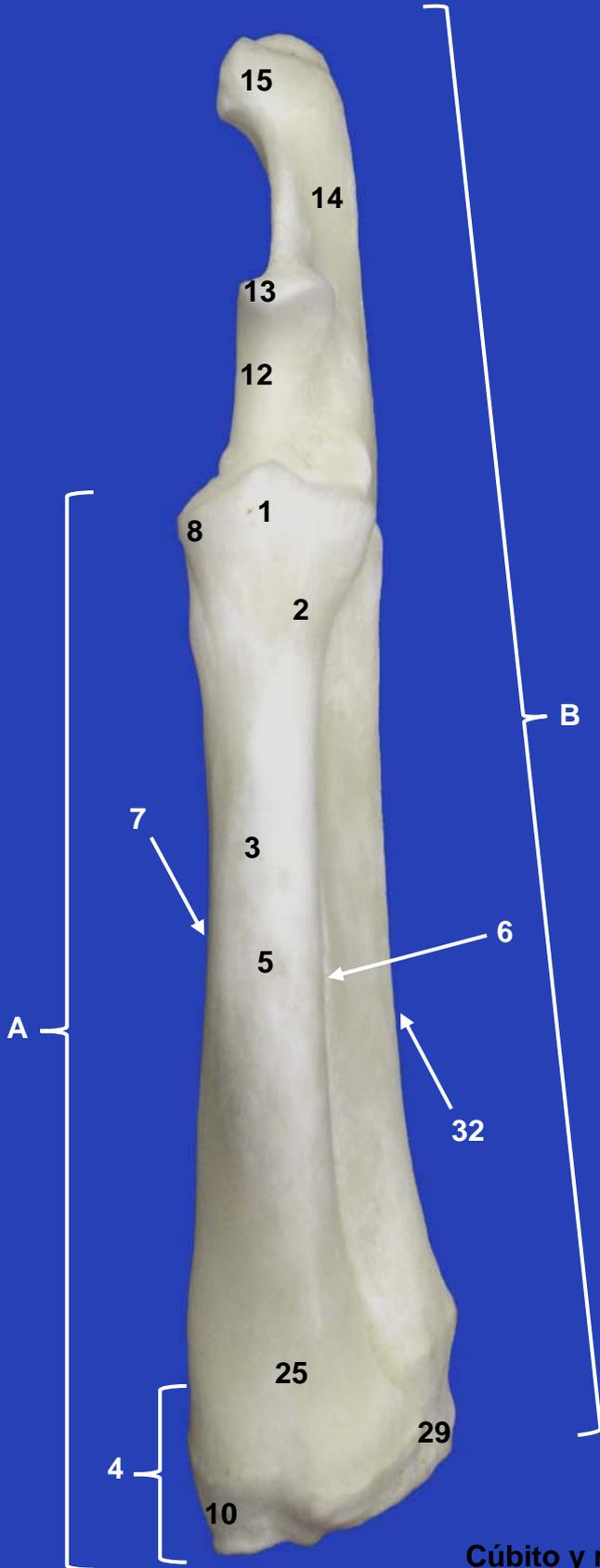

Cúbito y radio izquierdo.
Vista craneal





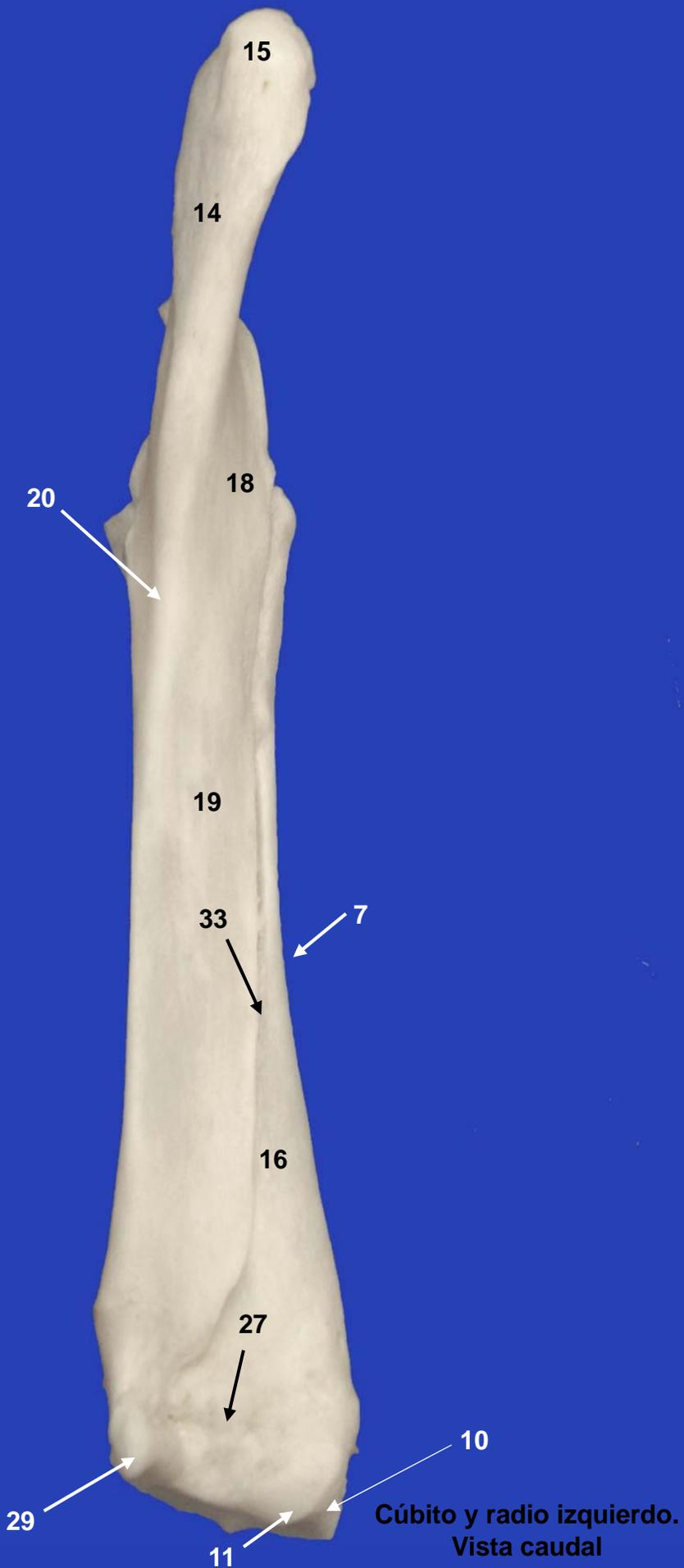

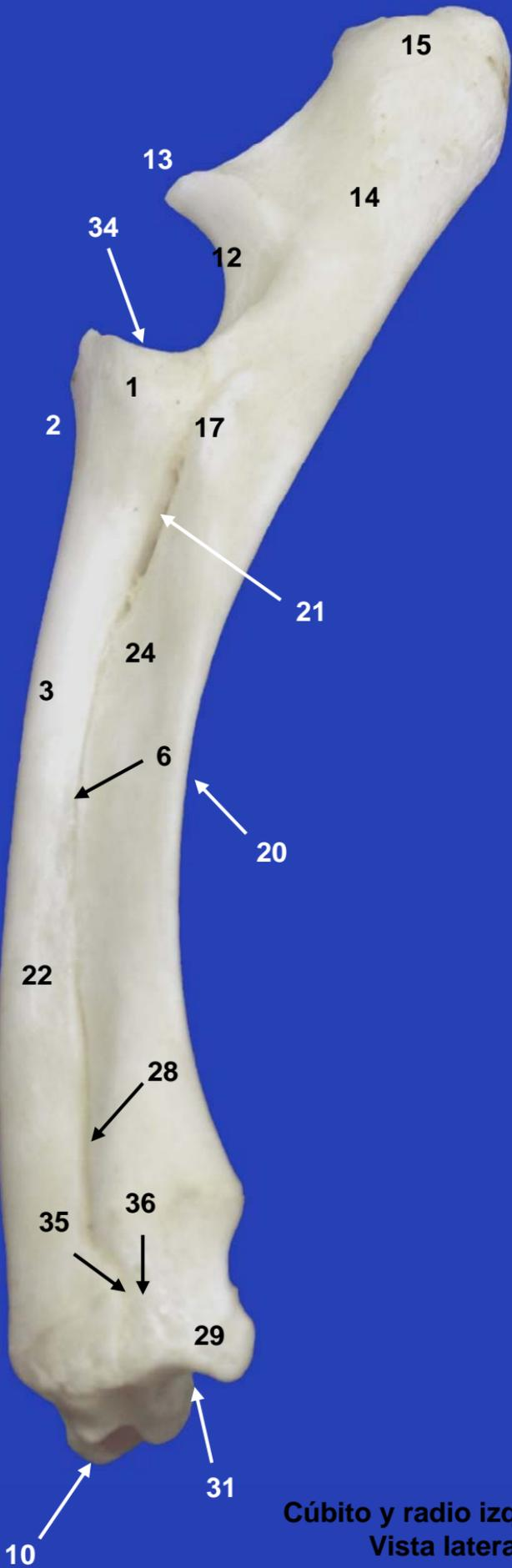

**Cúbito y radio izquierdo.
Vista lateral**



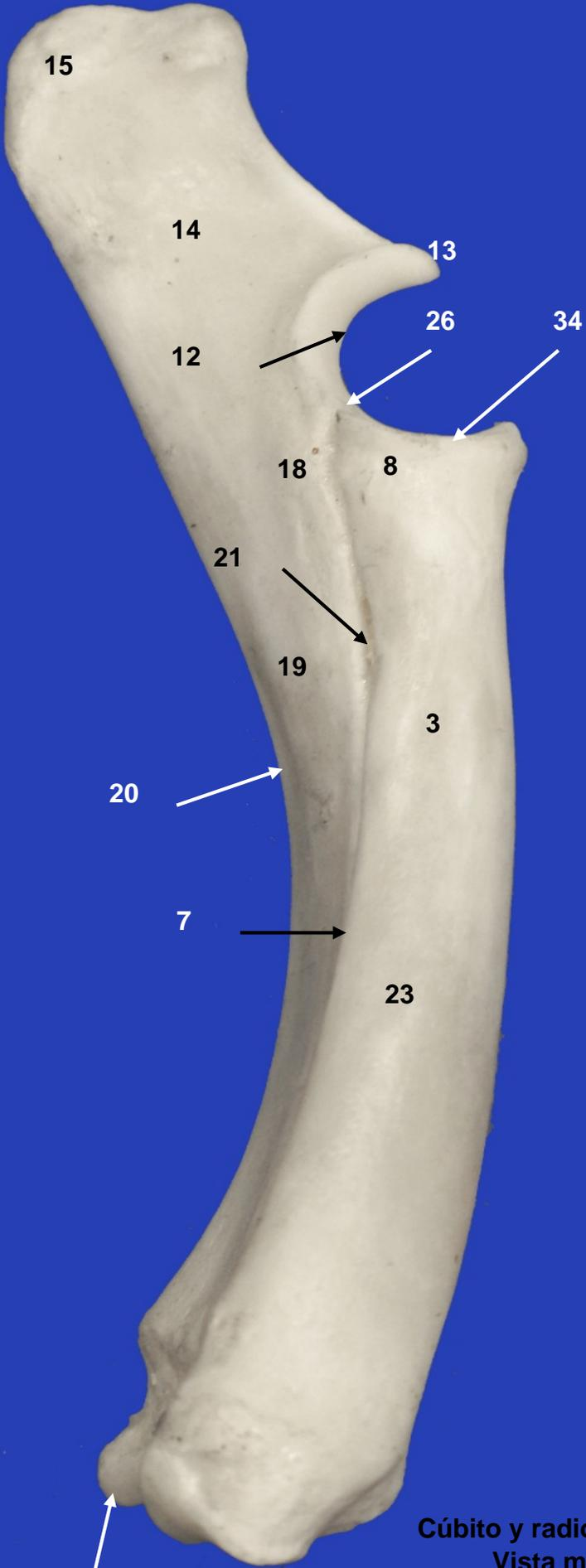

Cúbito y radio izquierdo.
Vista medial

29

10



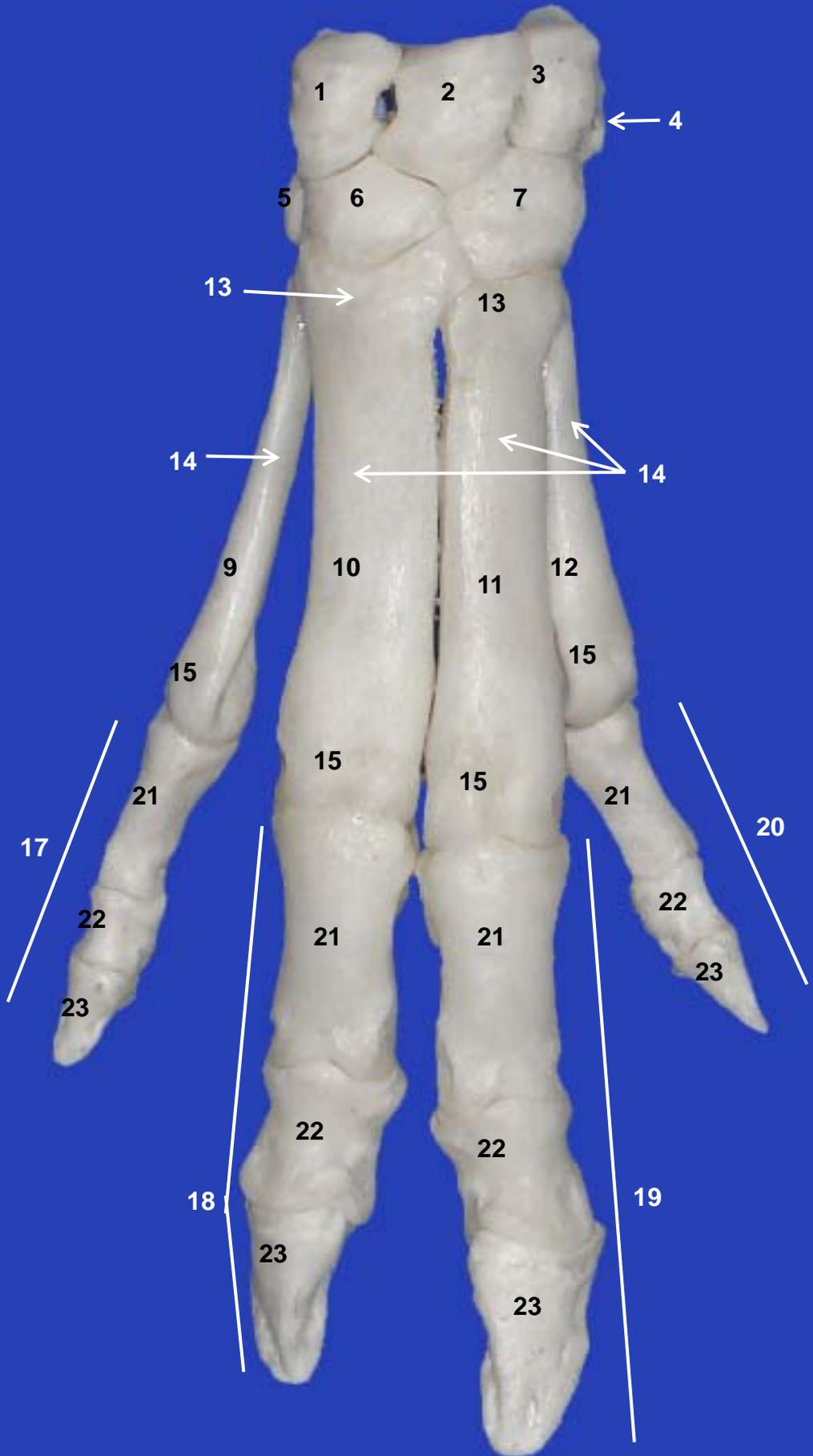

**Carpus, Metacarpo y Falanges Izquierdos.
Vista dorsal**



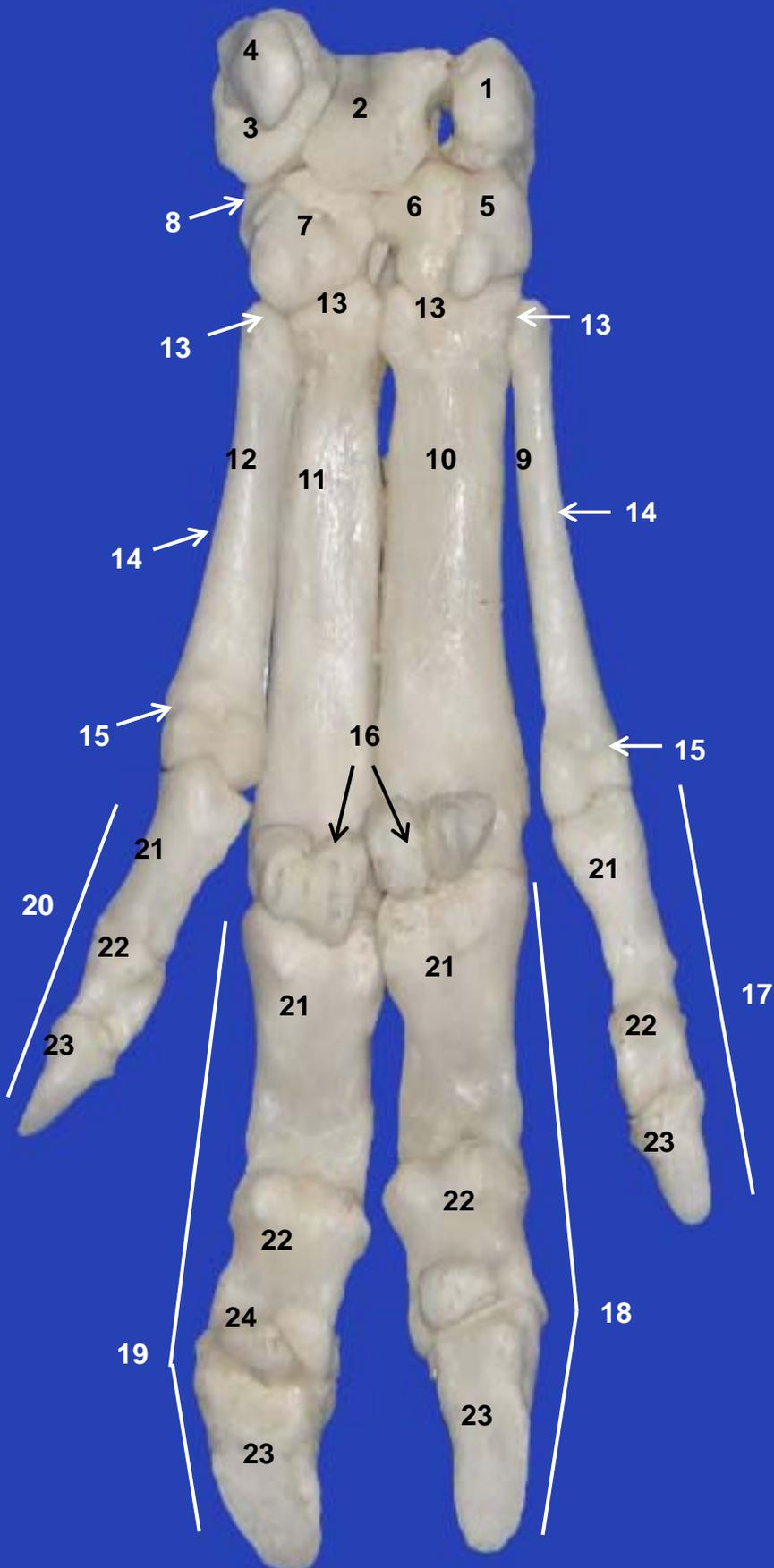

**Carpó, Metacarpo y Falanges Izquierdos.
Vista palmar**



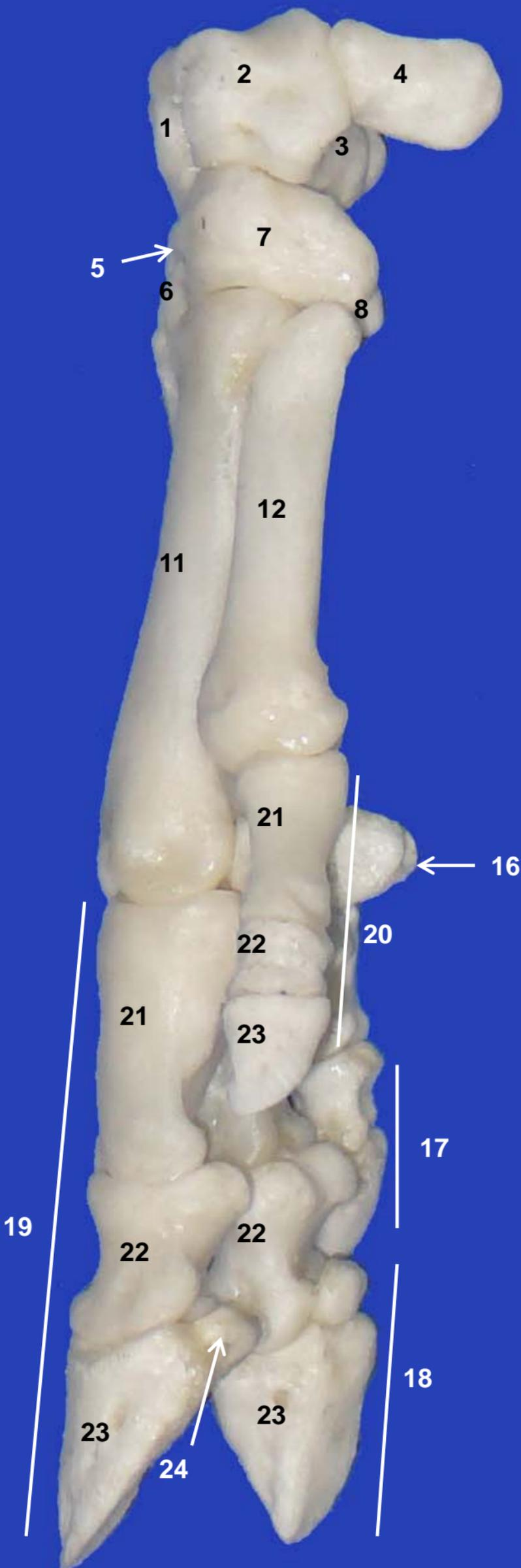

**Carpo, Metacarpo y Falanges.
Vista lateral izquierda**