

Sección Departamental de Anatomía y Embriología
Facultad de Veterinaria UCM

MIEMBRO TORÁCICO ÉQUIDO

Este obra está bajo una licencia de Creative Commons Reconocimiento-NoComercial-SinObraDerivada 4.0 Internacional.

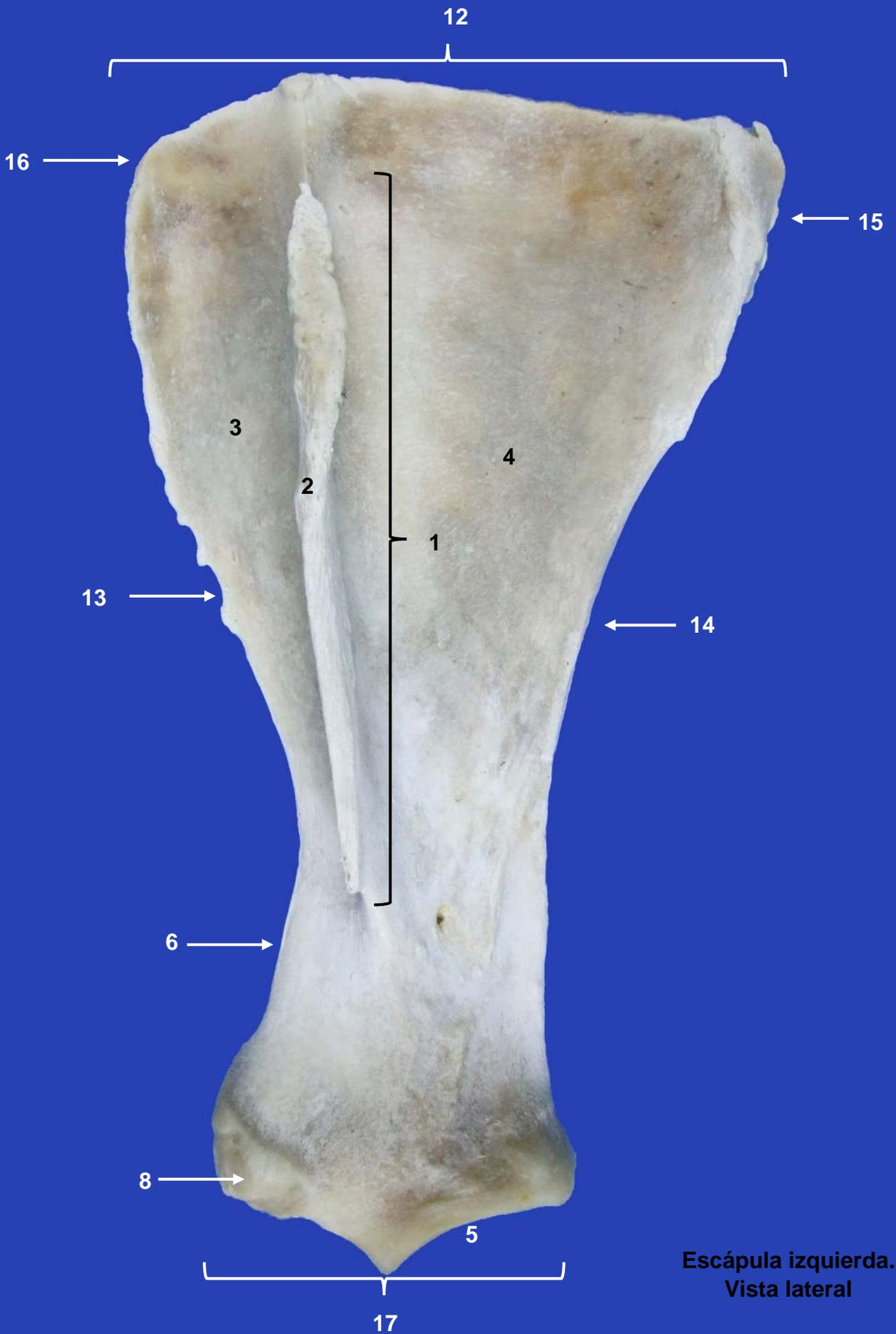

Escápula izquierda.
Vista lateral

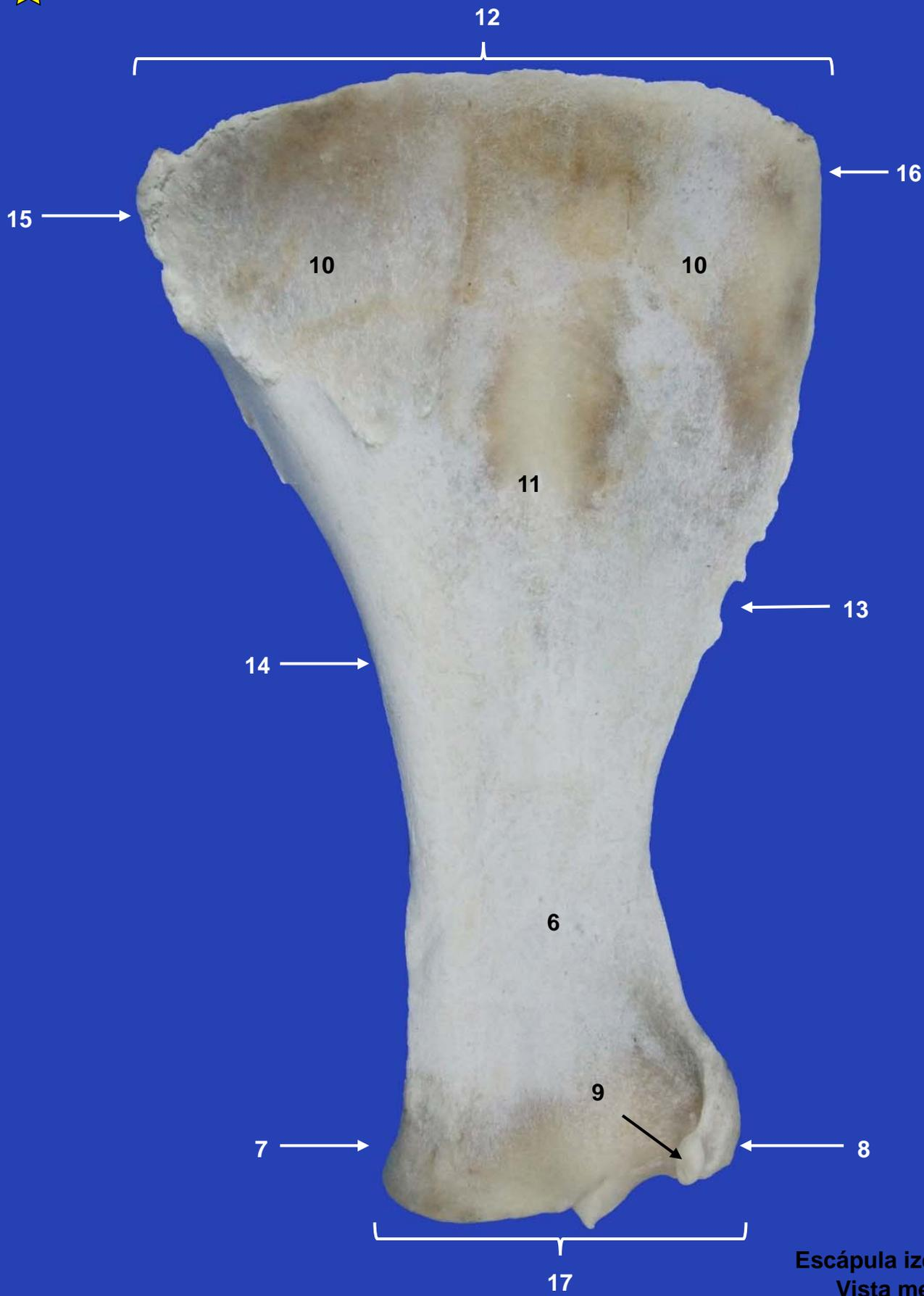

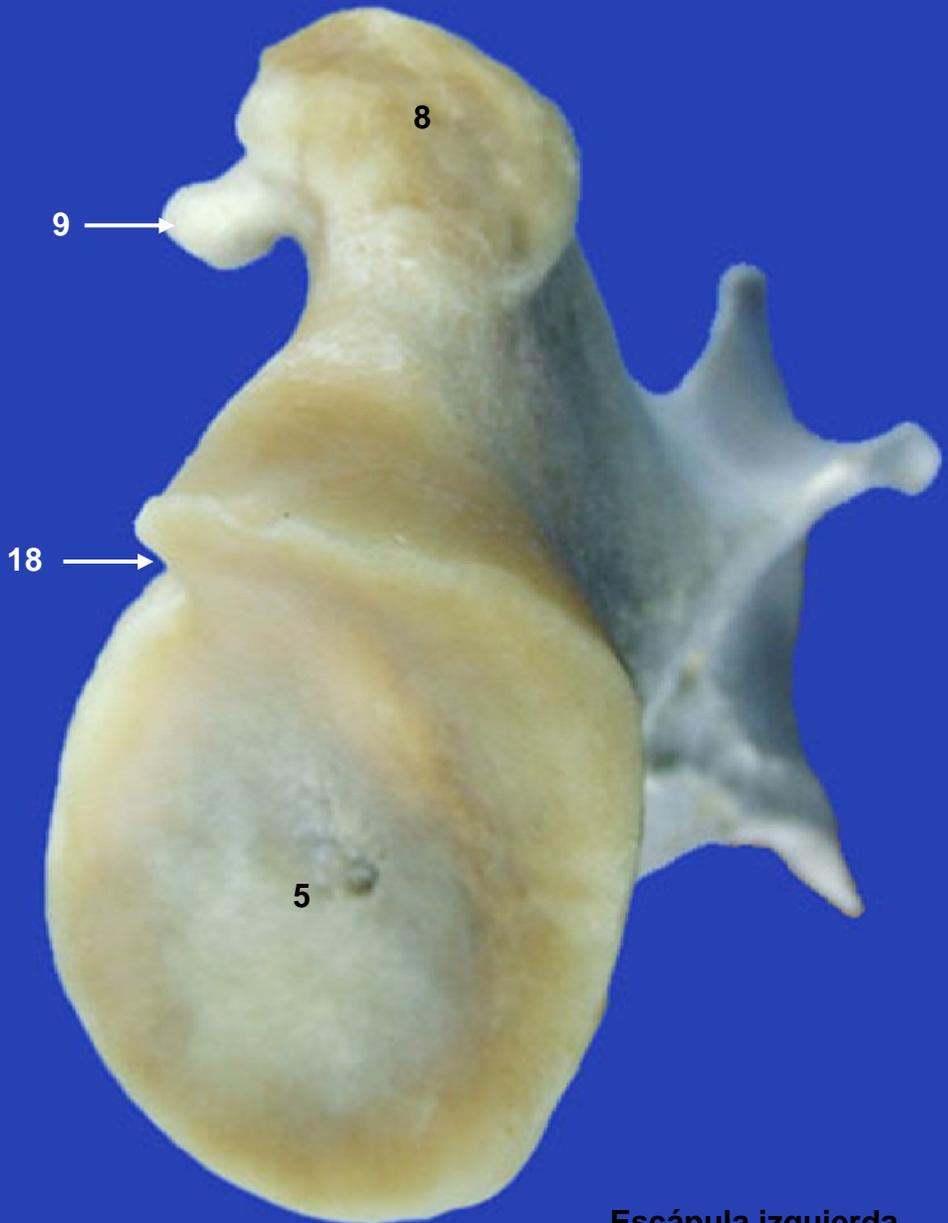

**Escápula izquierda.
Vista del ángulo ventral**



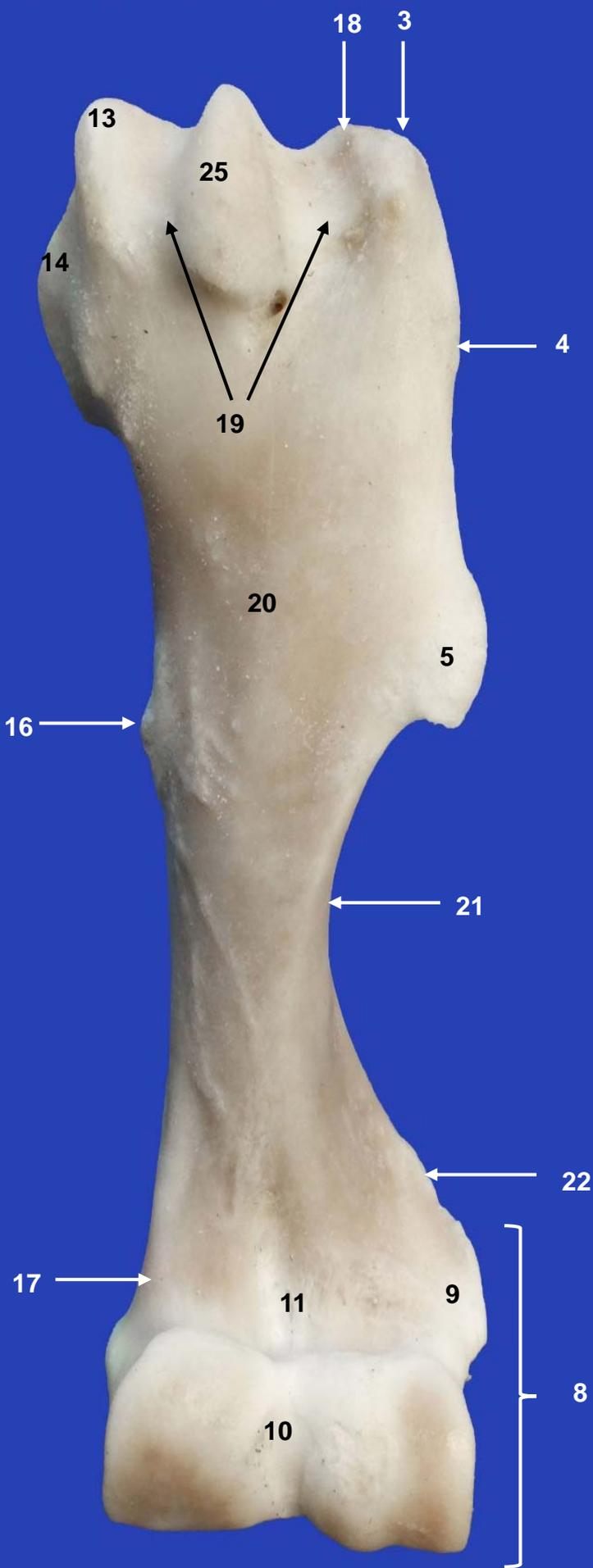

Húmero izquierdo.
Vista craneal



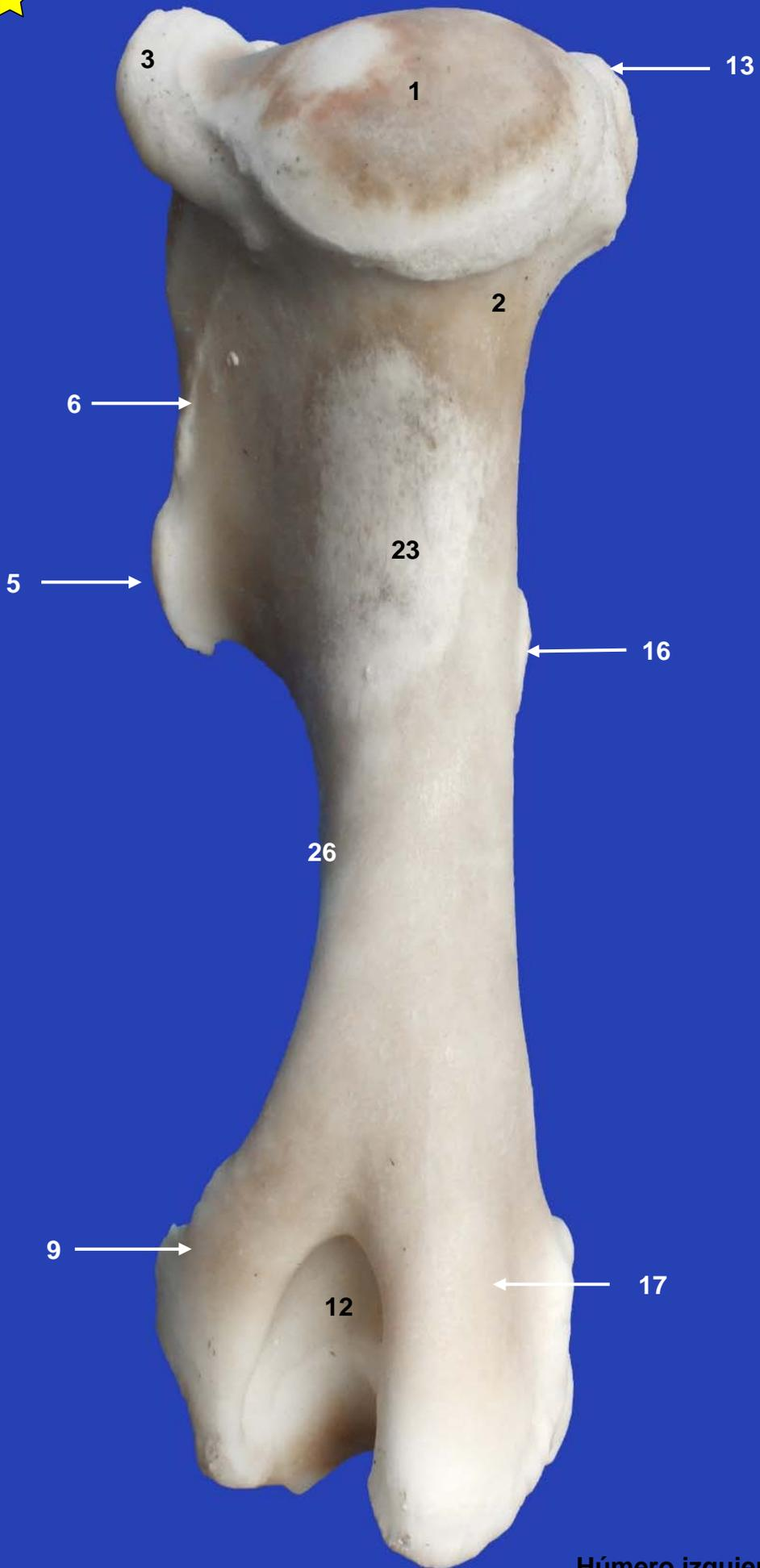

Húmero izquierdo.
Vista caudal



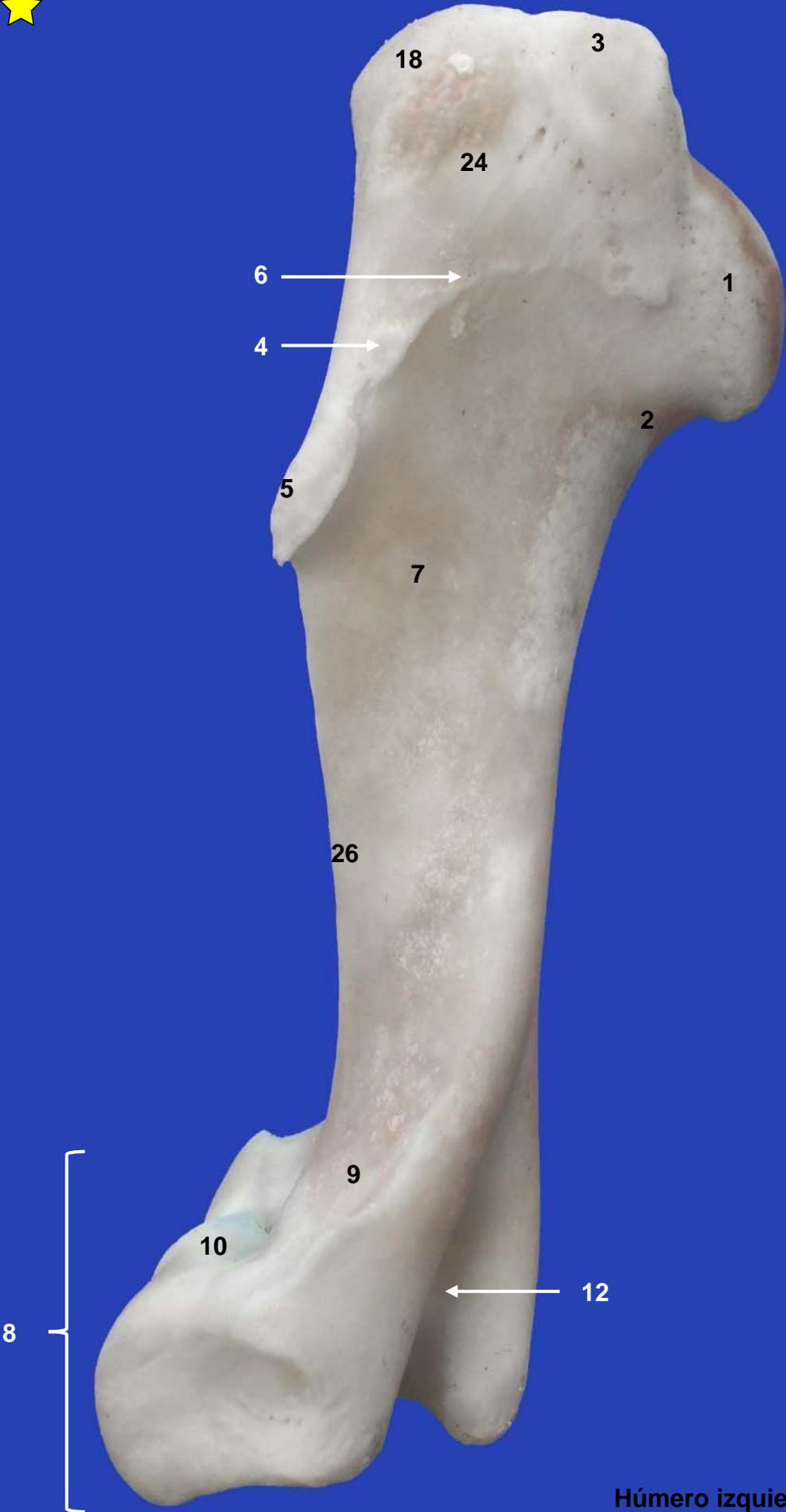

Húmero izquierdo.
Vista lateral



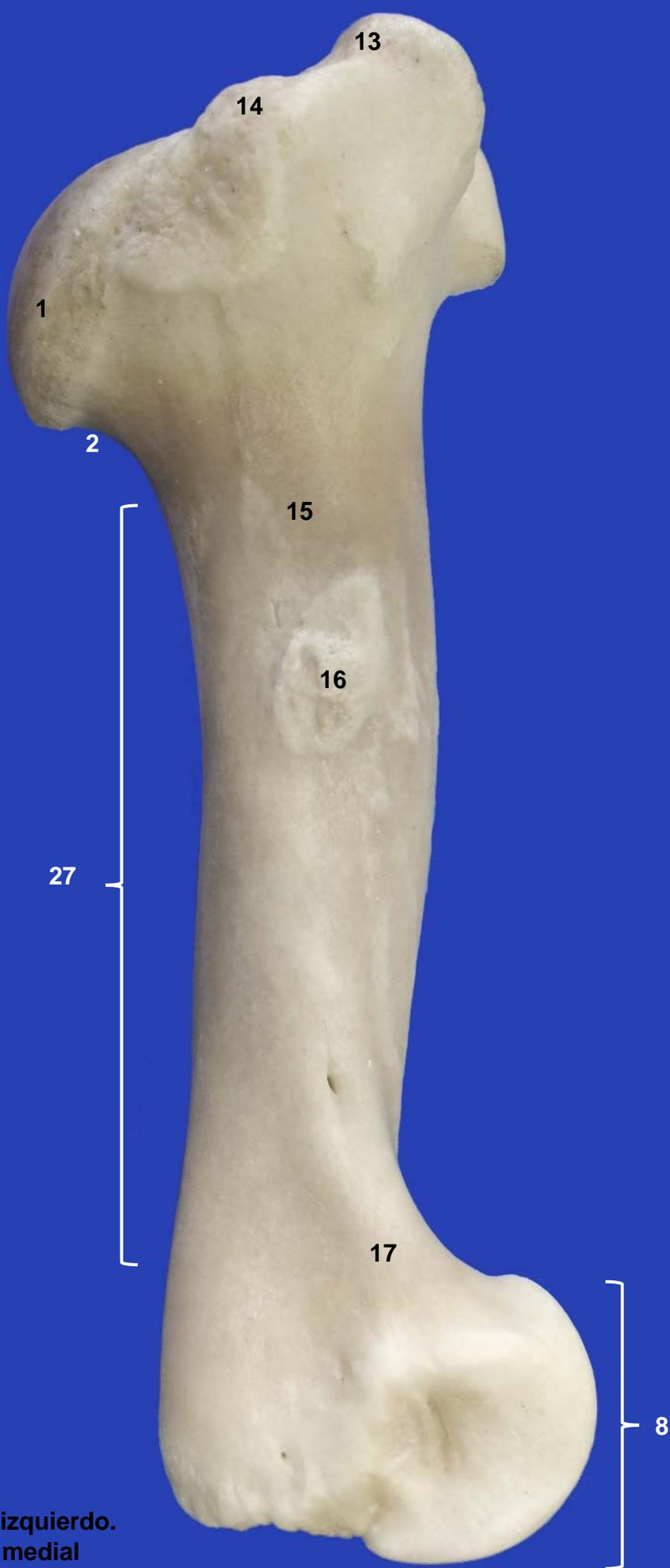

Húmero izquierdo.
Vista medial



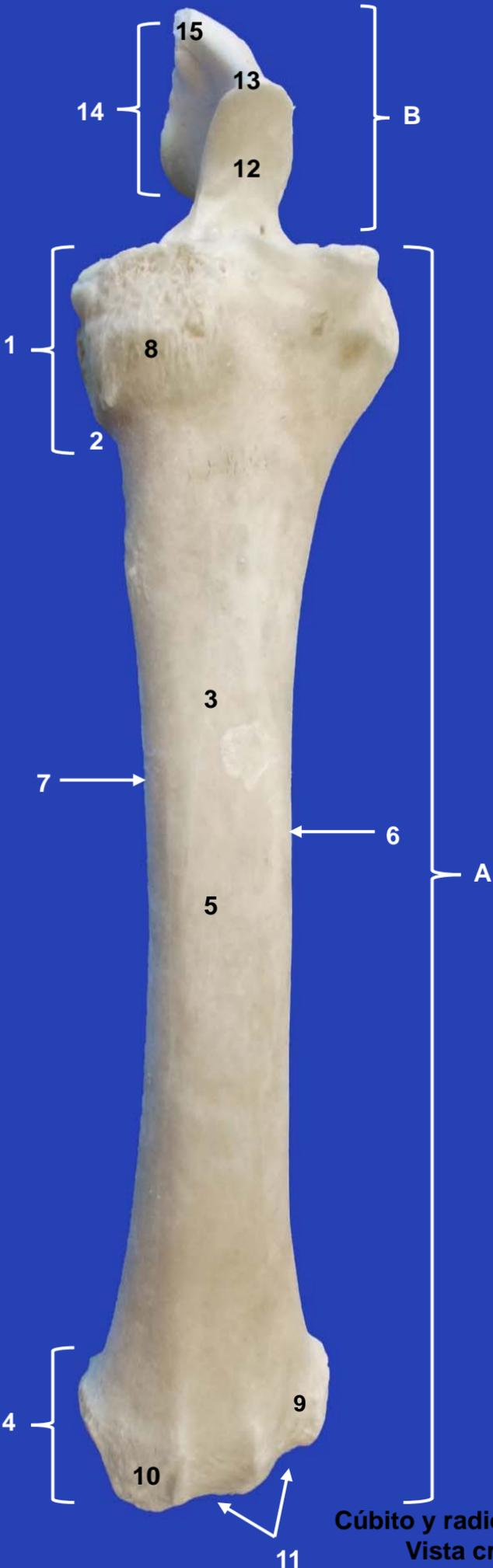

Cúbito y radio izquierdo.
Vista craneal



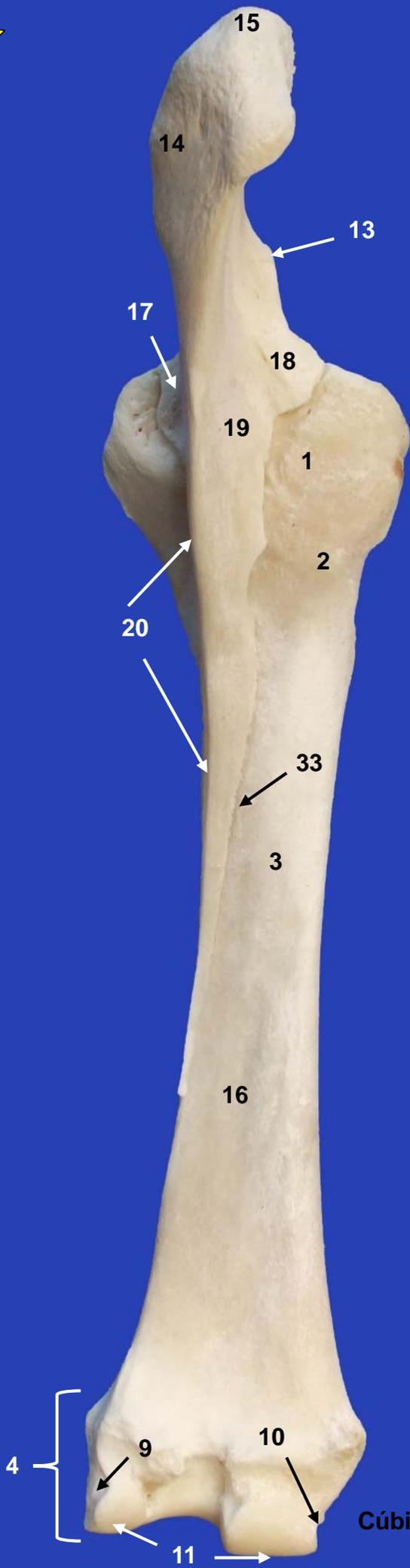

Cúbito y radio izquierdo.
Vista caudal



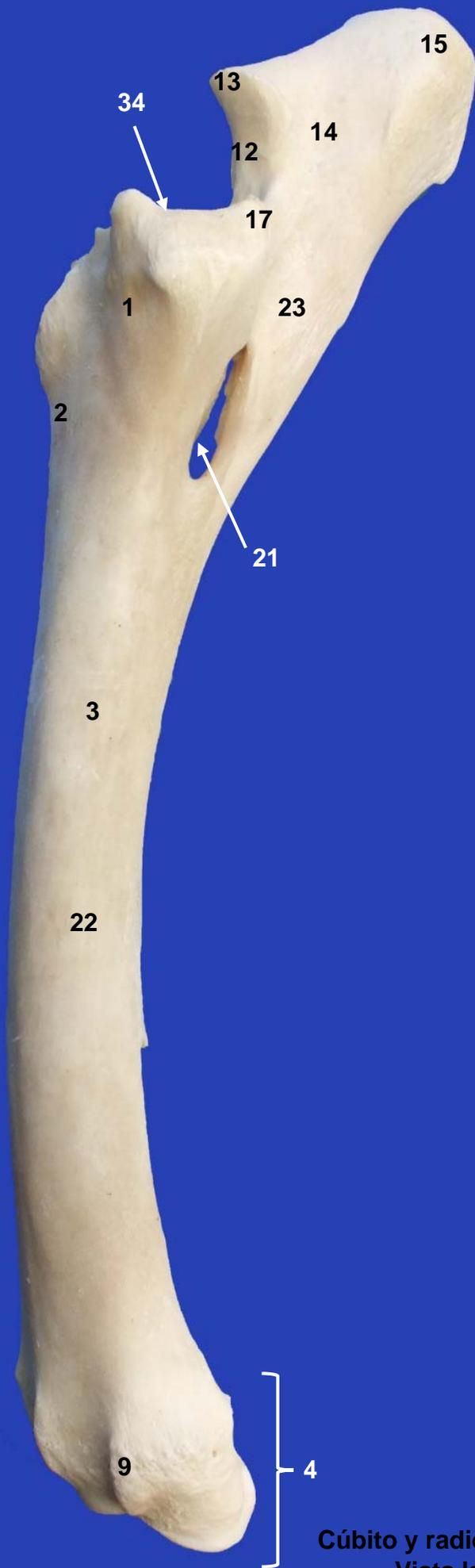

**Cúbito y radio izquierdo.
Vista lateral**



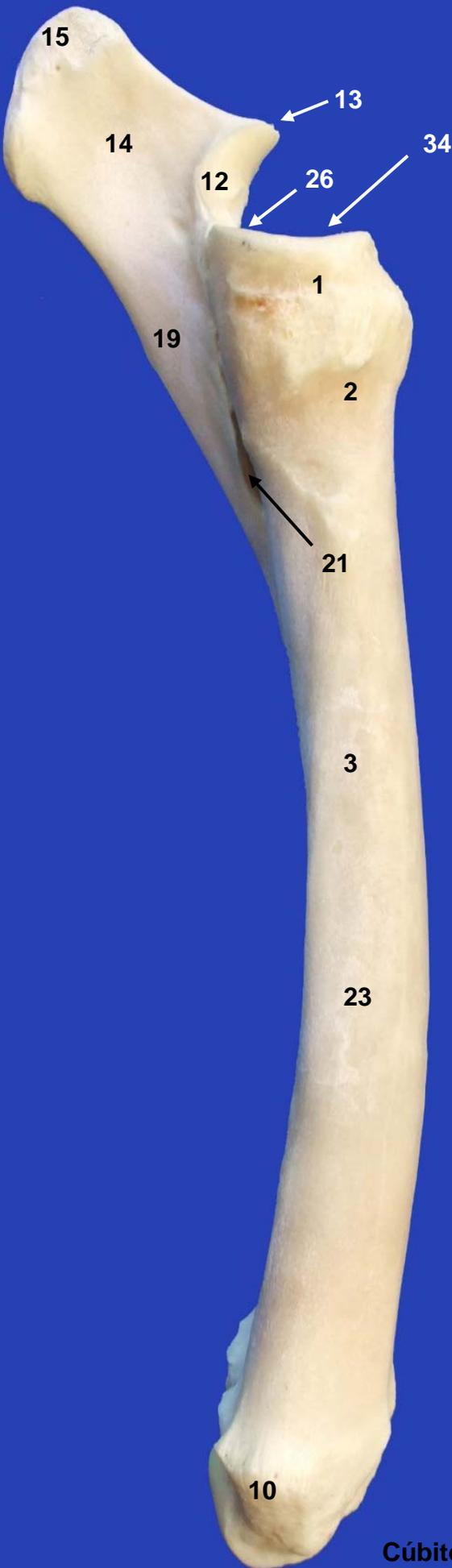

Cúbito y radio izquierdo.
Vista medial



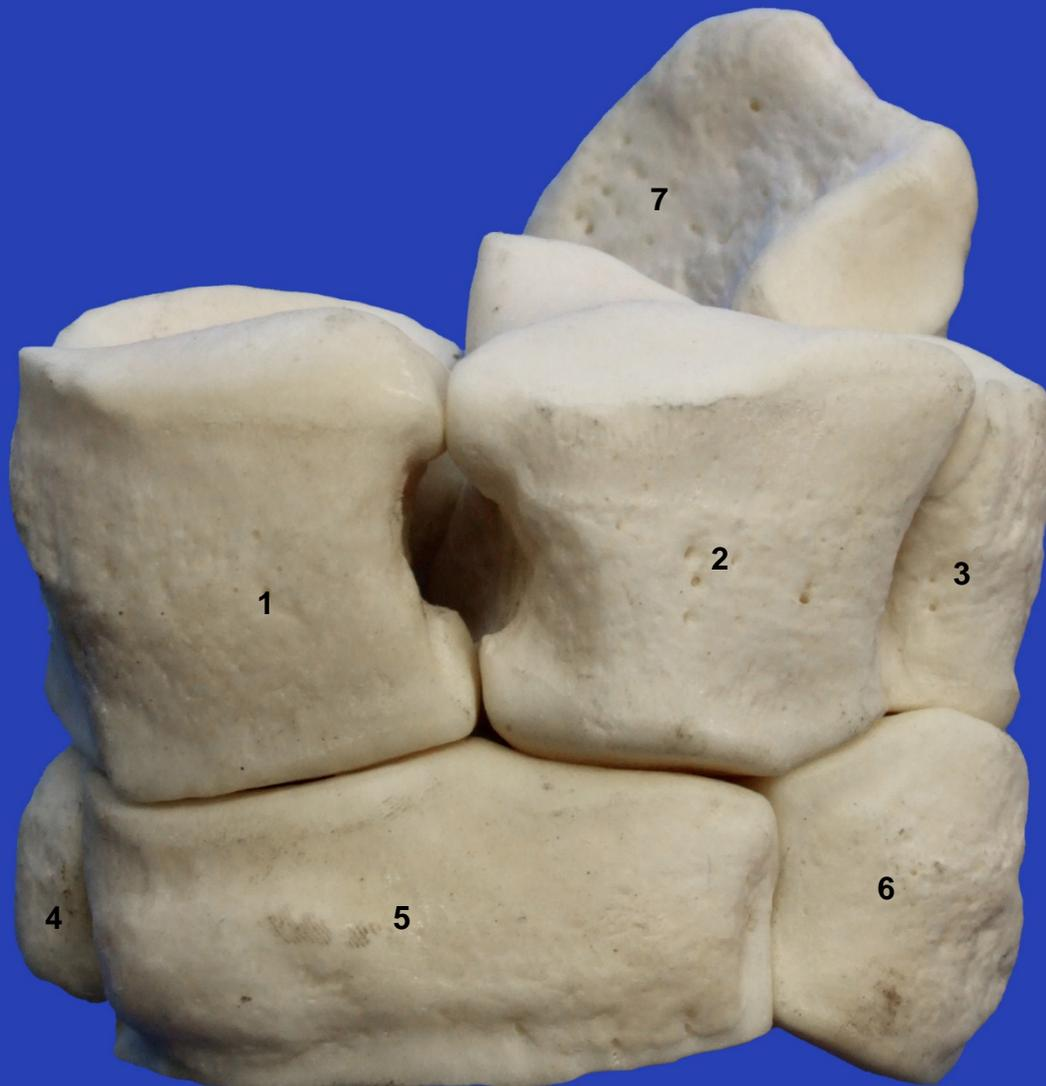

Carpo izquierdo. Vista dorsal



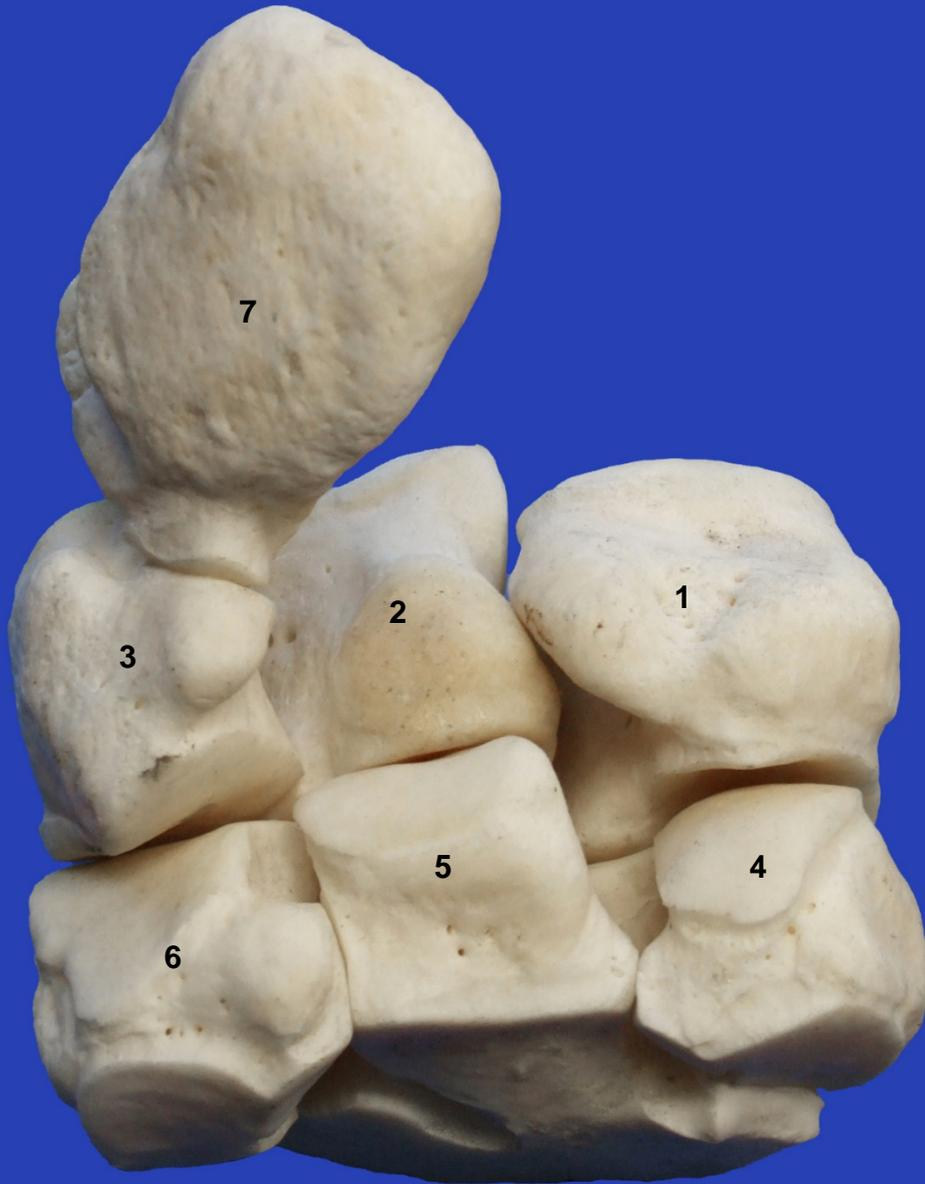

Carpo izquierdo. Vista palmar



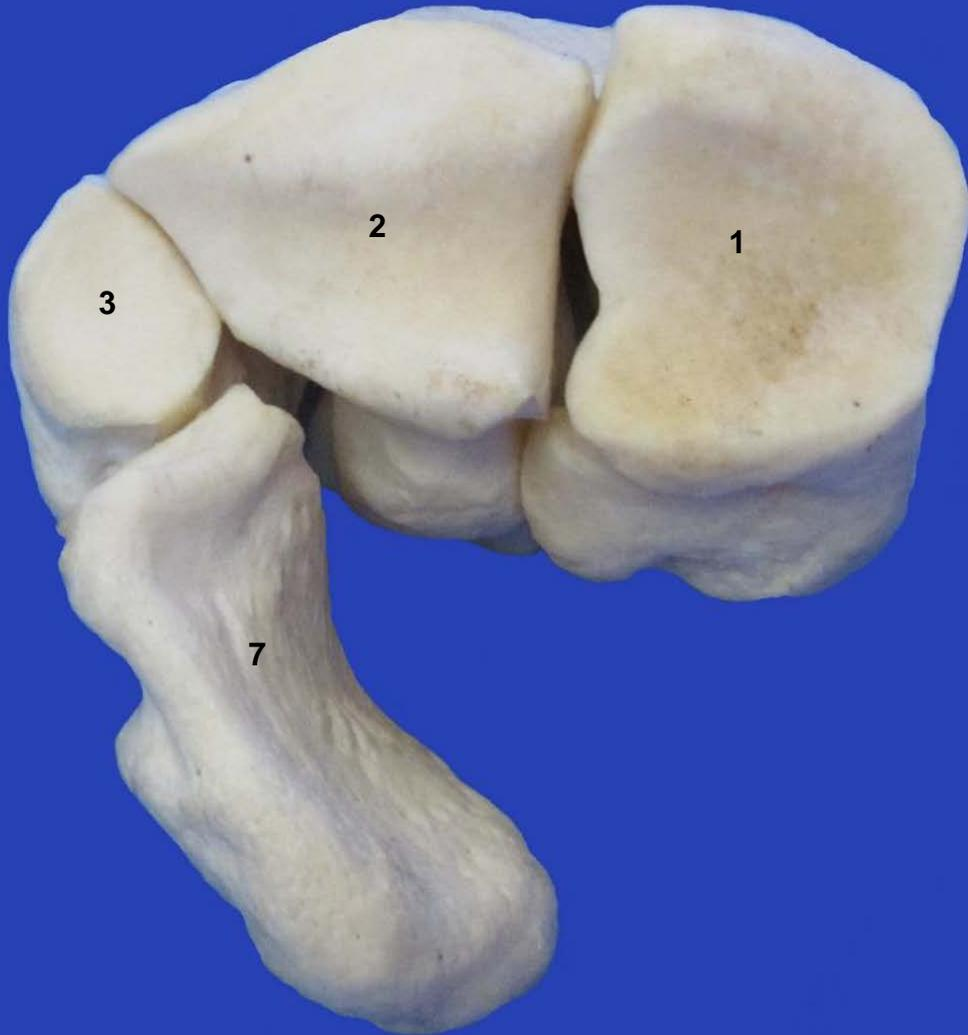

Carpo izquierdo. Vista proximal



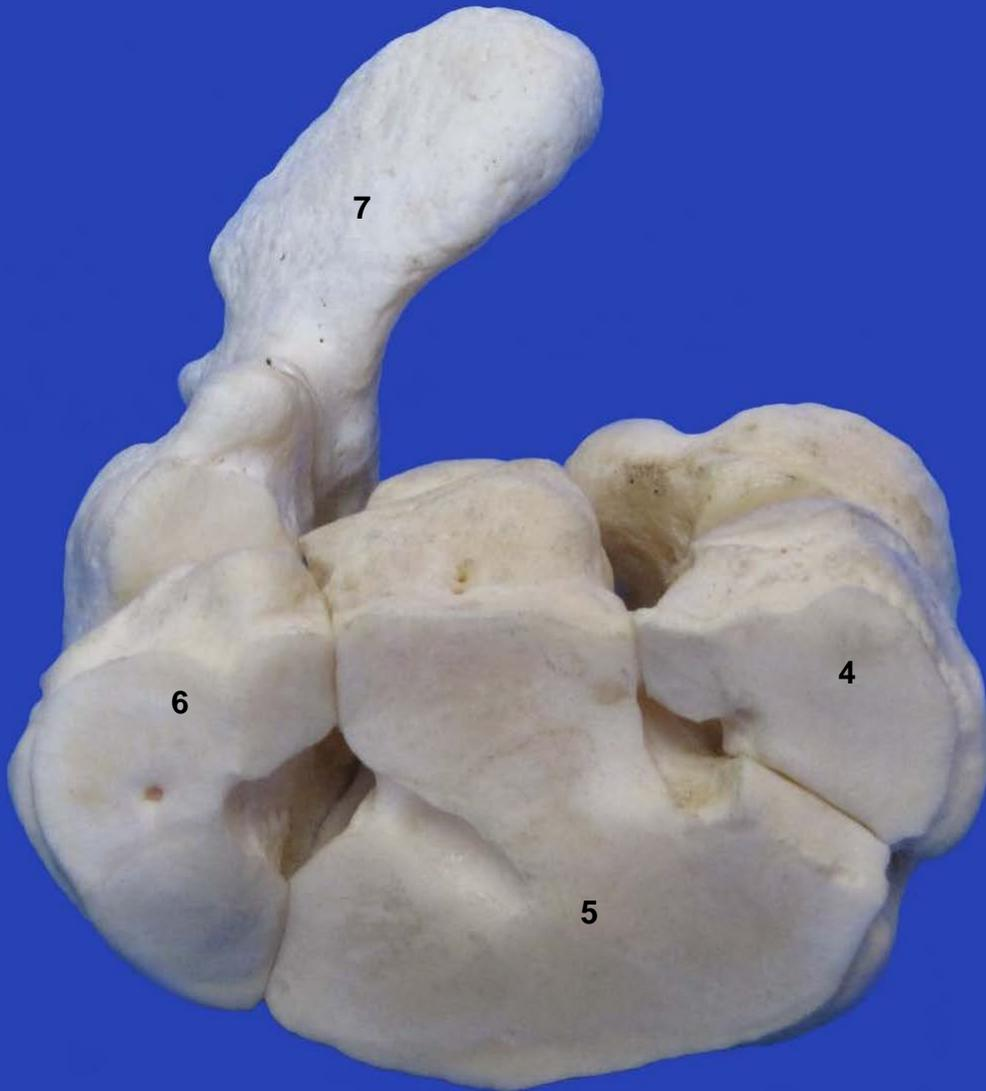

Carpo izquierdo. Vista distal



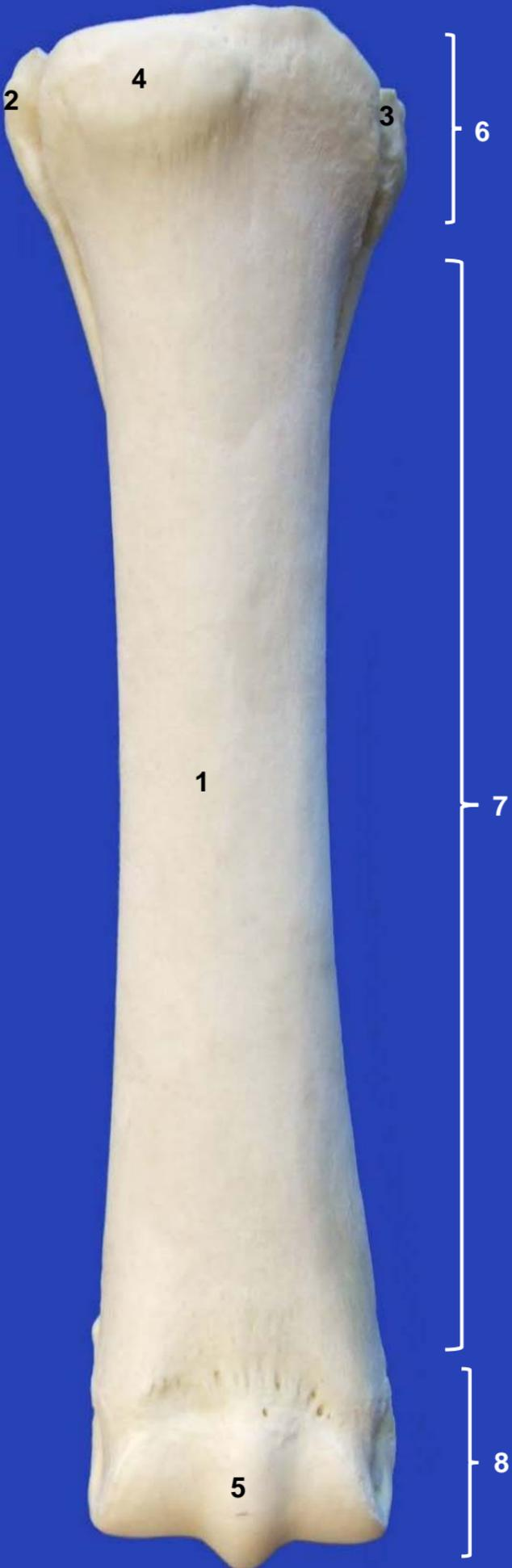

**Metacarpo izquierdo.
Vista dorsal**



Metacarpo izquierdo. Vista palmar



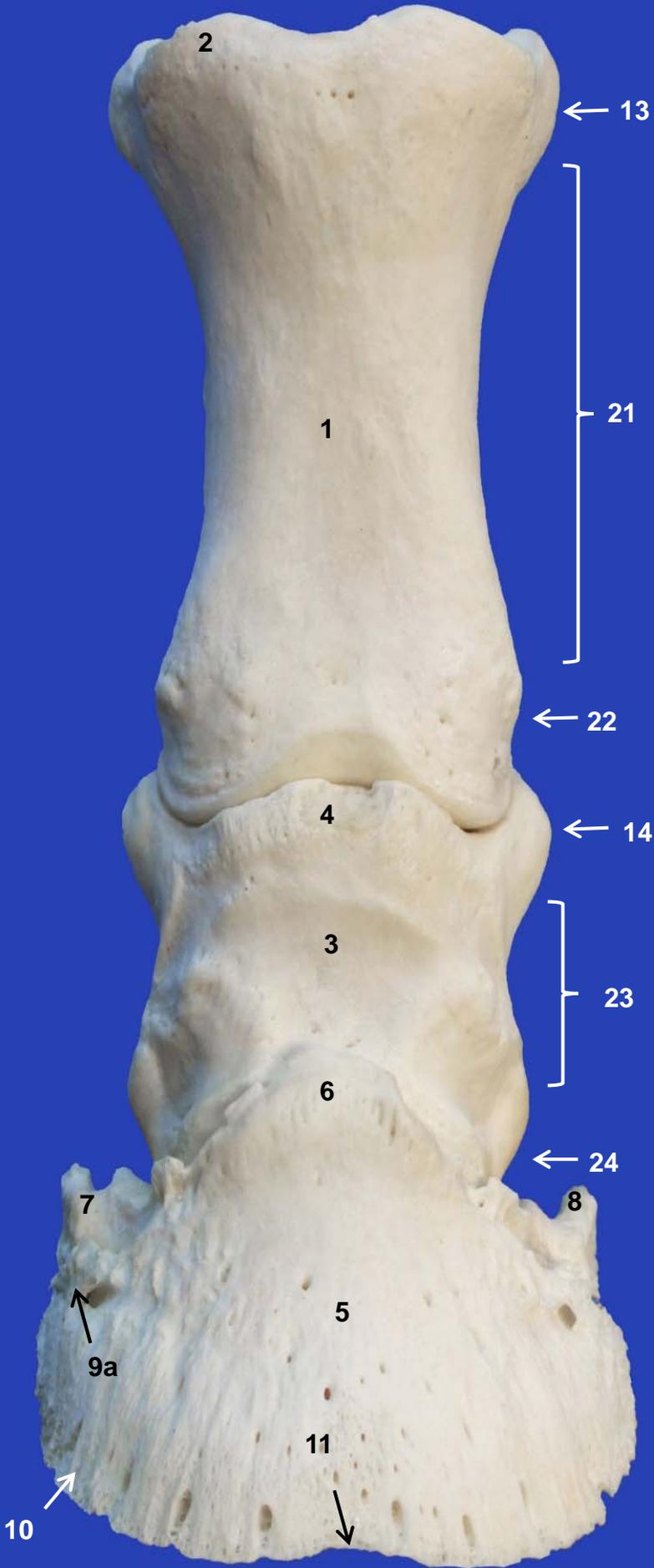

**Falanges.
Vista dorsal**

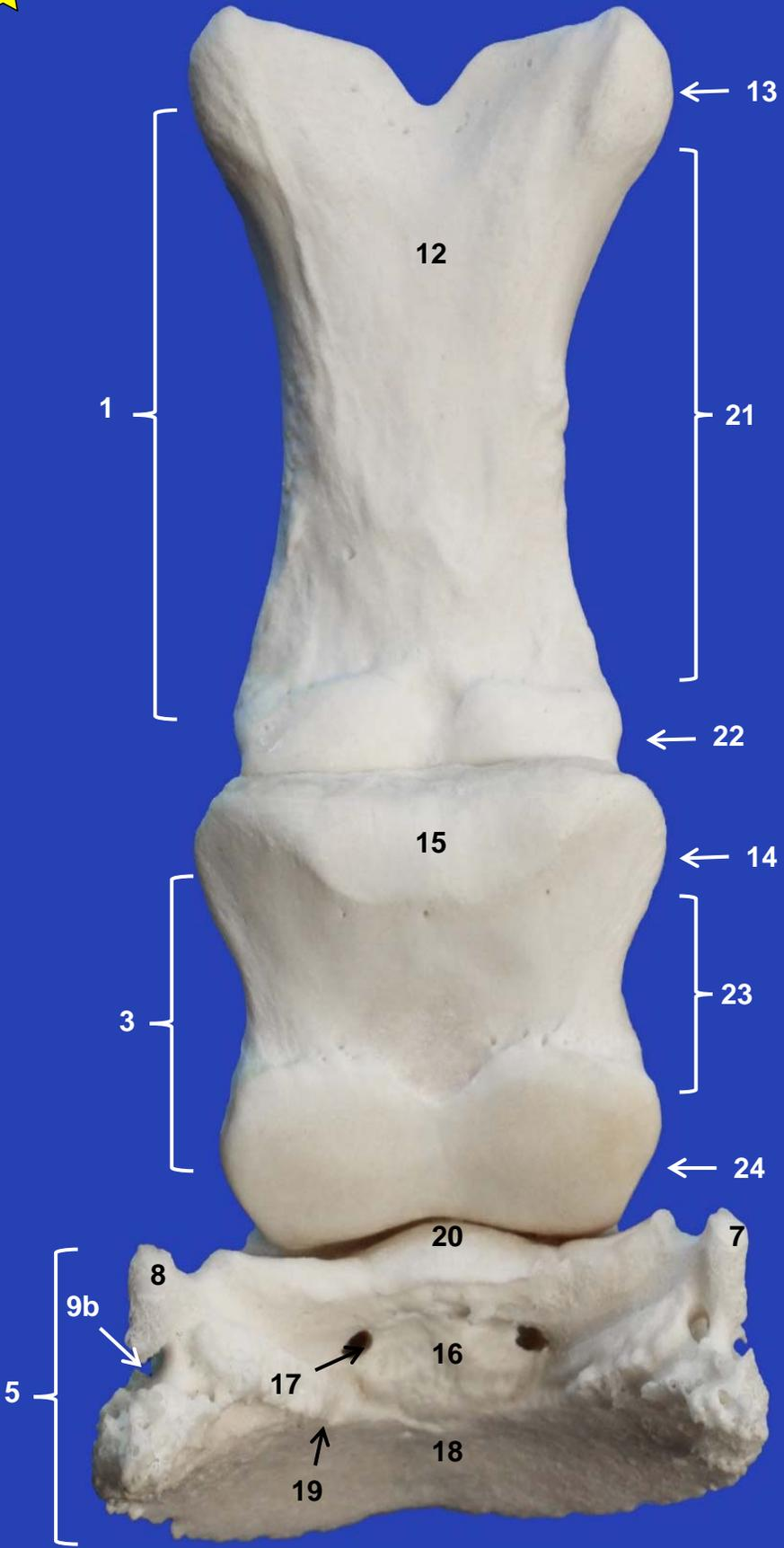

Falanges.
Vista palmar



26

25



27

28

**Navicular.
Vista distodorsal**