

Sección Departamental de Anatomía y Embriología
Facultad de Veterinaria UCM

MIEMBRO PELVIANO SUIDO



Este obra está bajo una licencia de Creative Commons Reconocimiento-NoComercial-SinObraDerivada 4.0 Internacional.



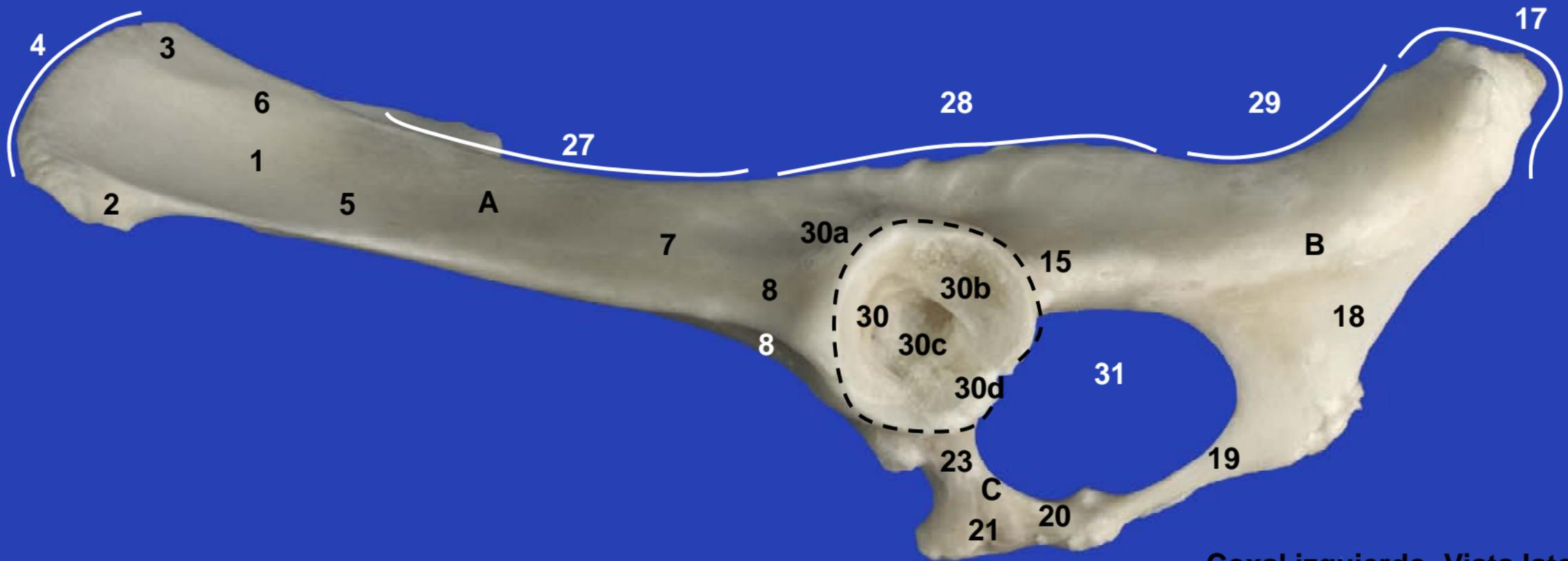

Coxal izquierdo. Vista lateral



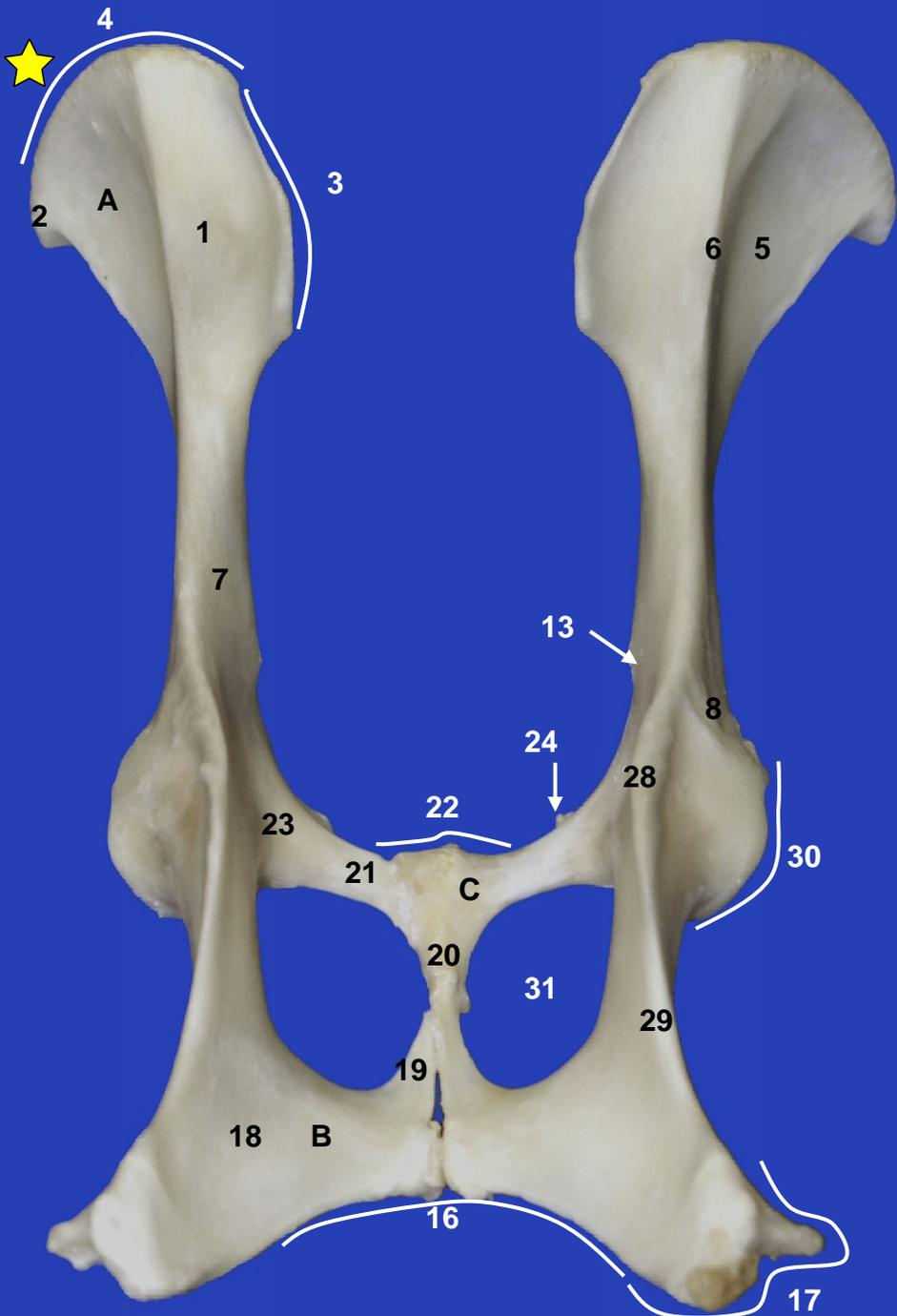

Coxales. Vista dorsal



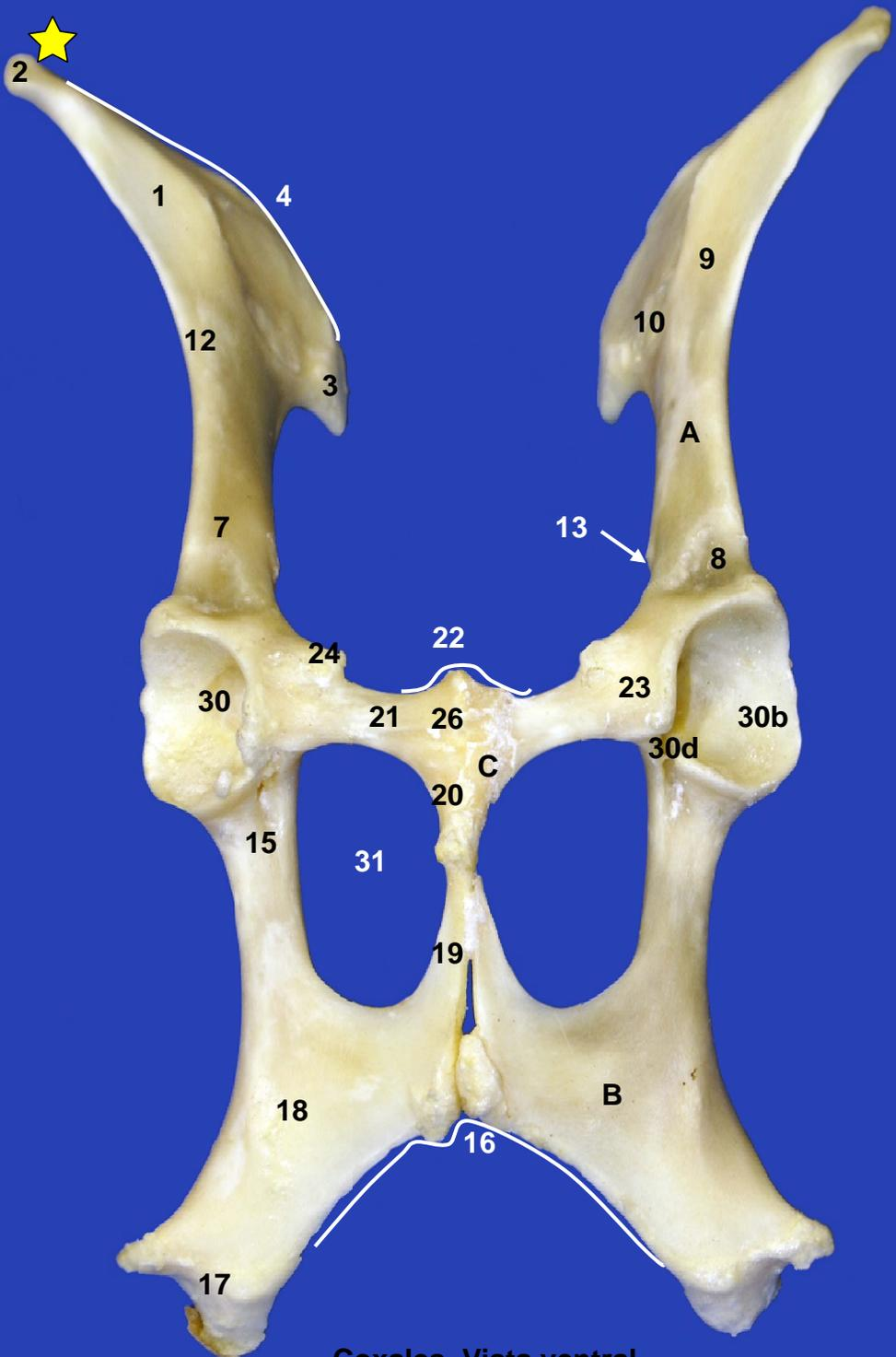

Coxales. Vista ventral



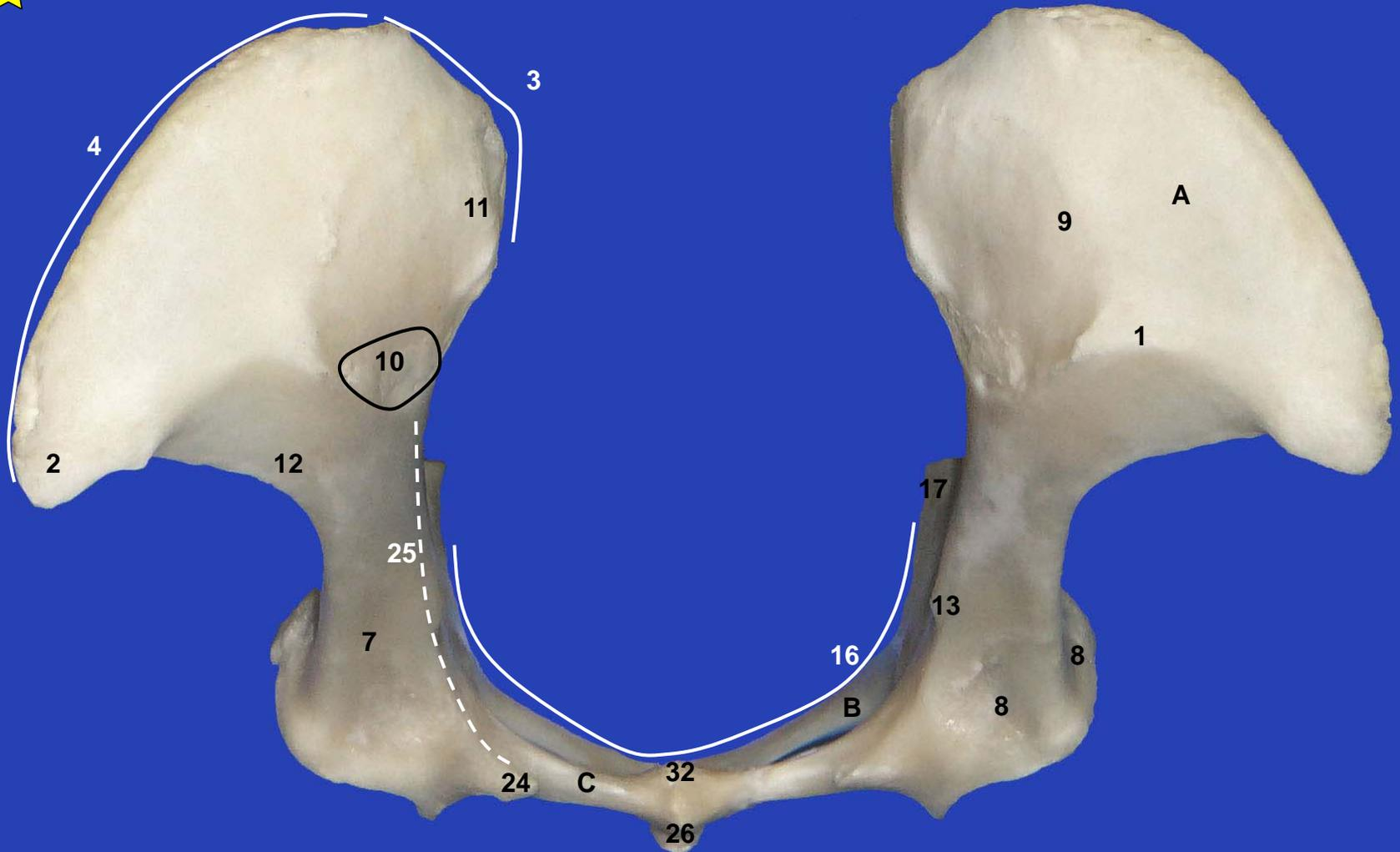

Coxales. Vista craneal



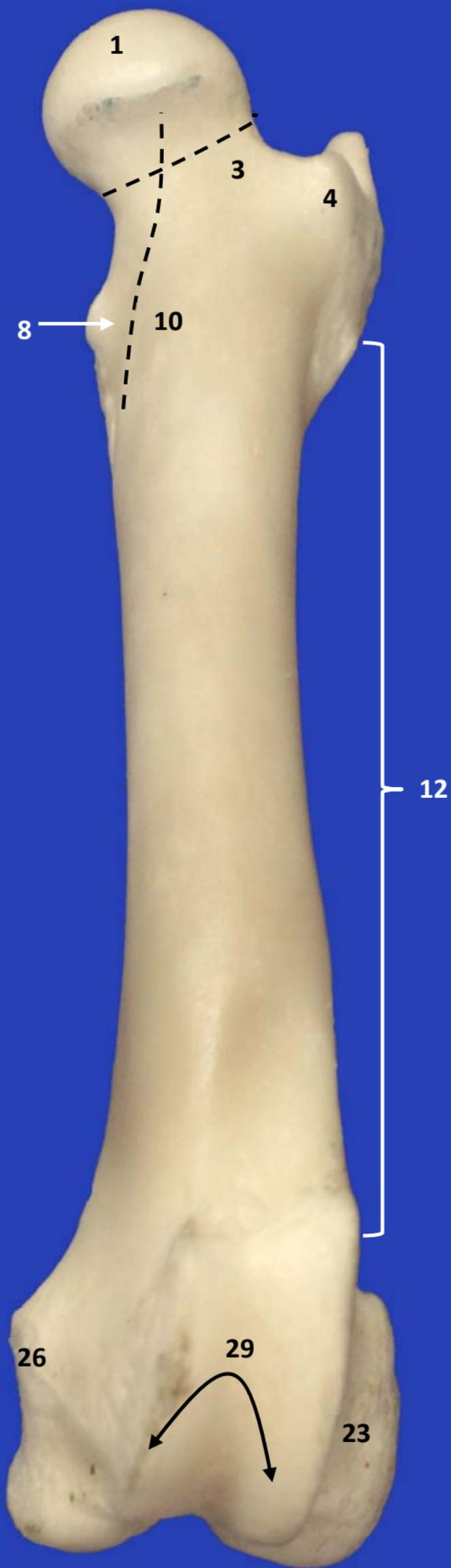

Fémur izquierdo. Vista craneal



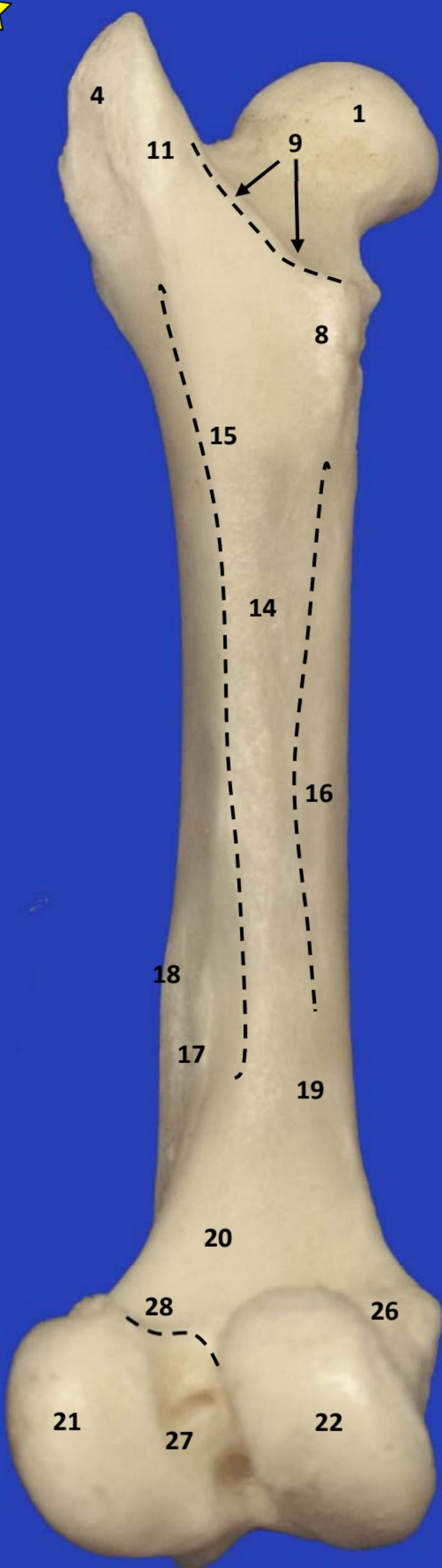

Fémur izquierdo. Vista caudal



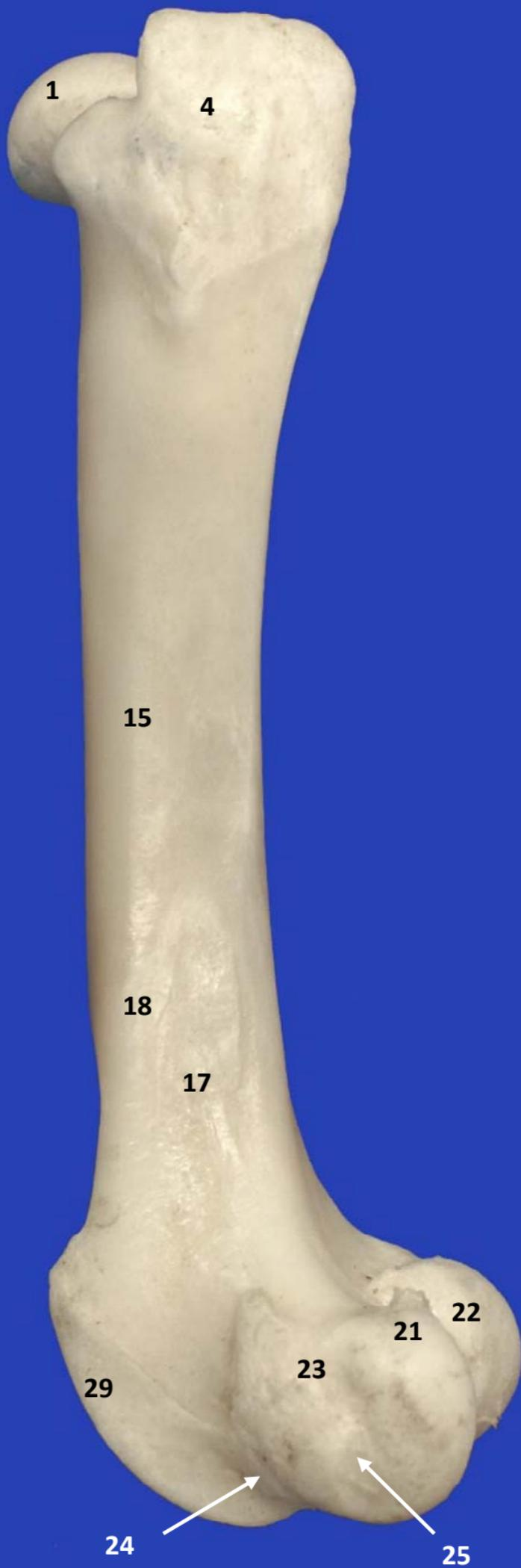

Fémur izquierdo. Vista lateral



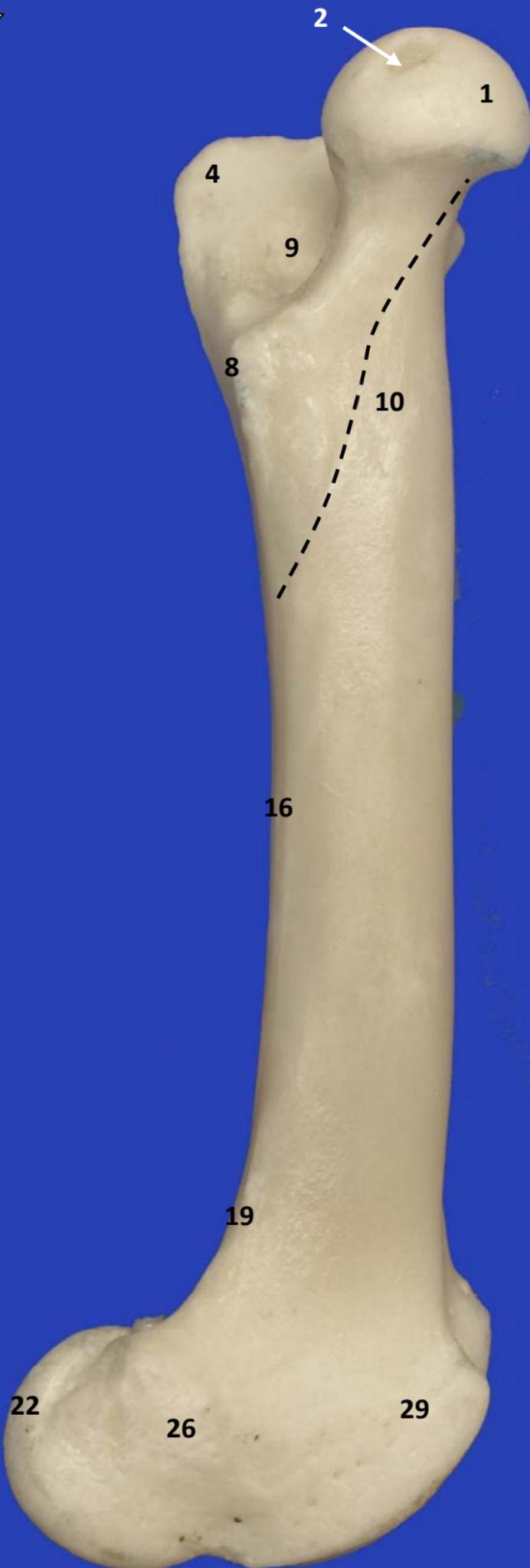

Fémur izquierdo. Vista medial



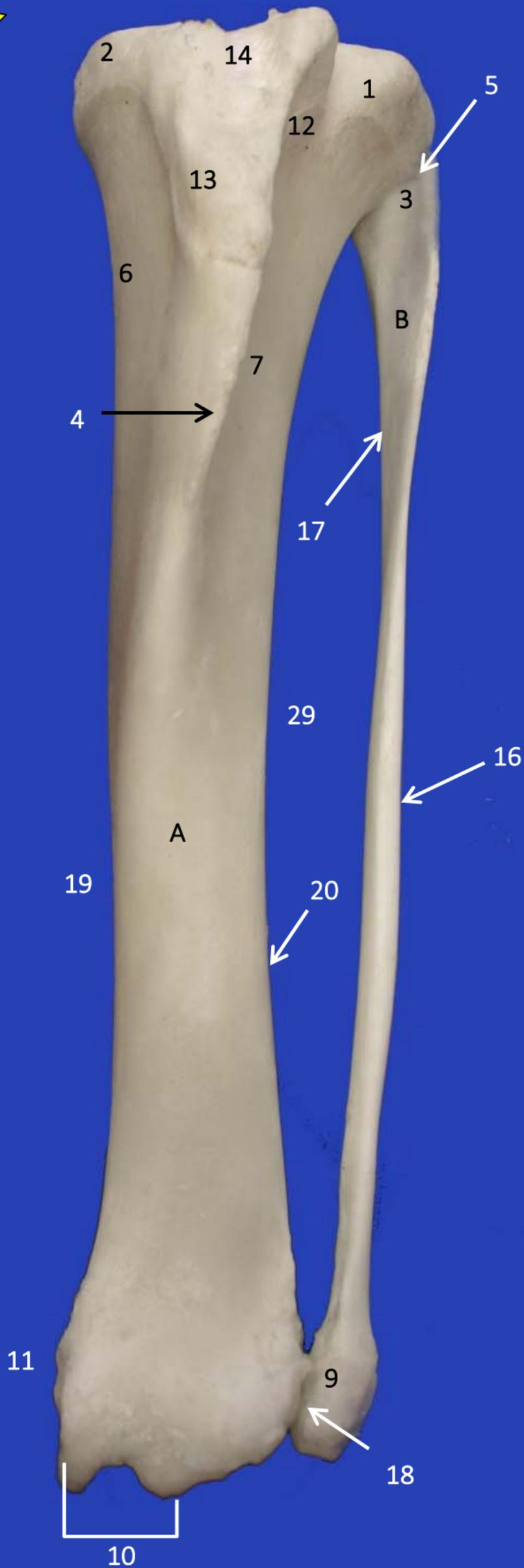

Tibia y peroné izquierdos. Vista craneal



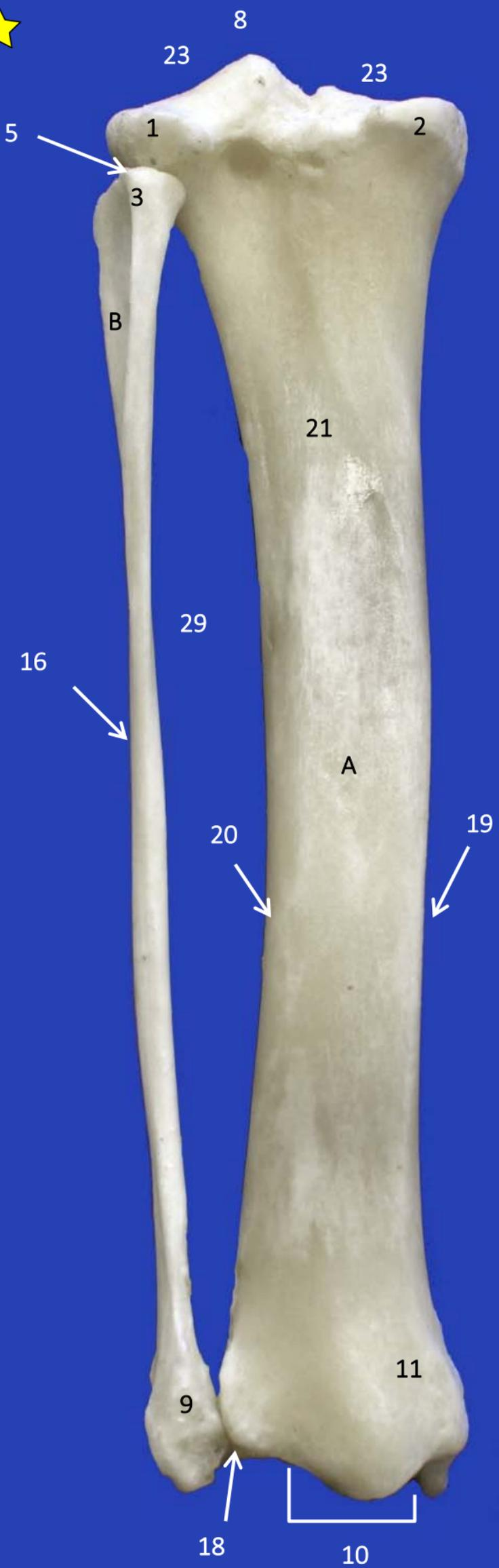

Tibia y peroné izquierdos. Vista caudal



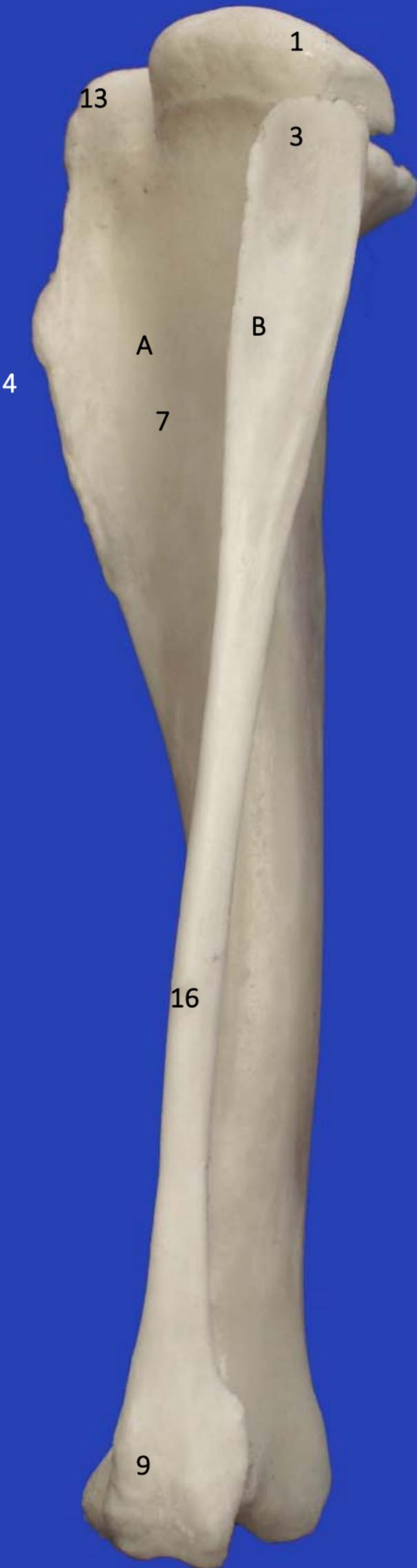

Tibia y peroné izquierdos. Vista lateral



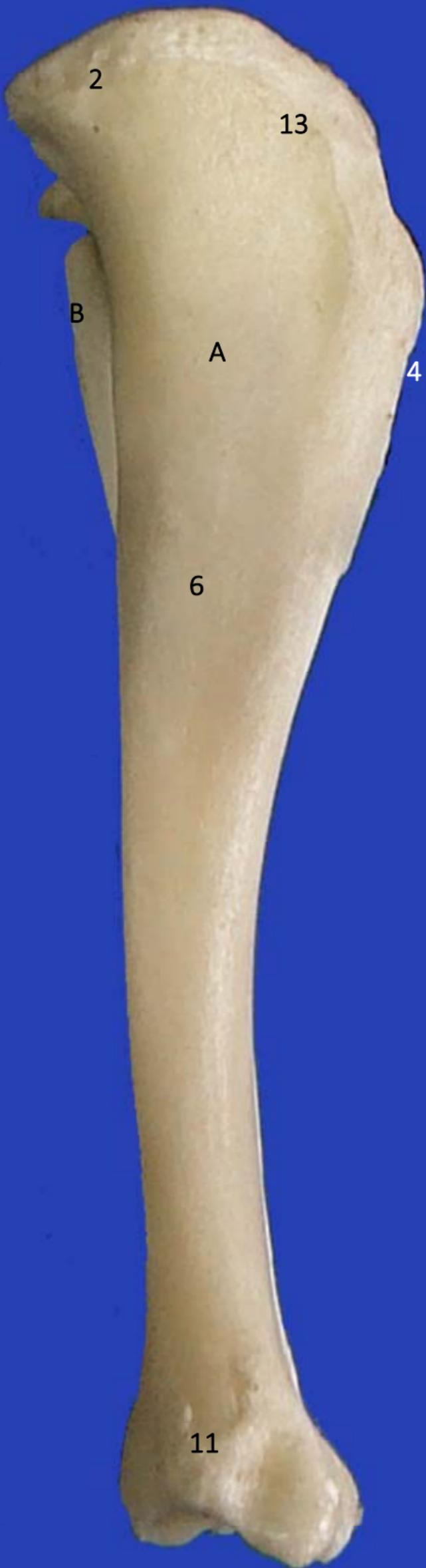

Tibia y peroné izquierdos. Vista medial



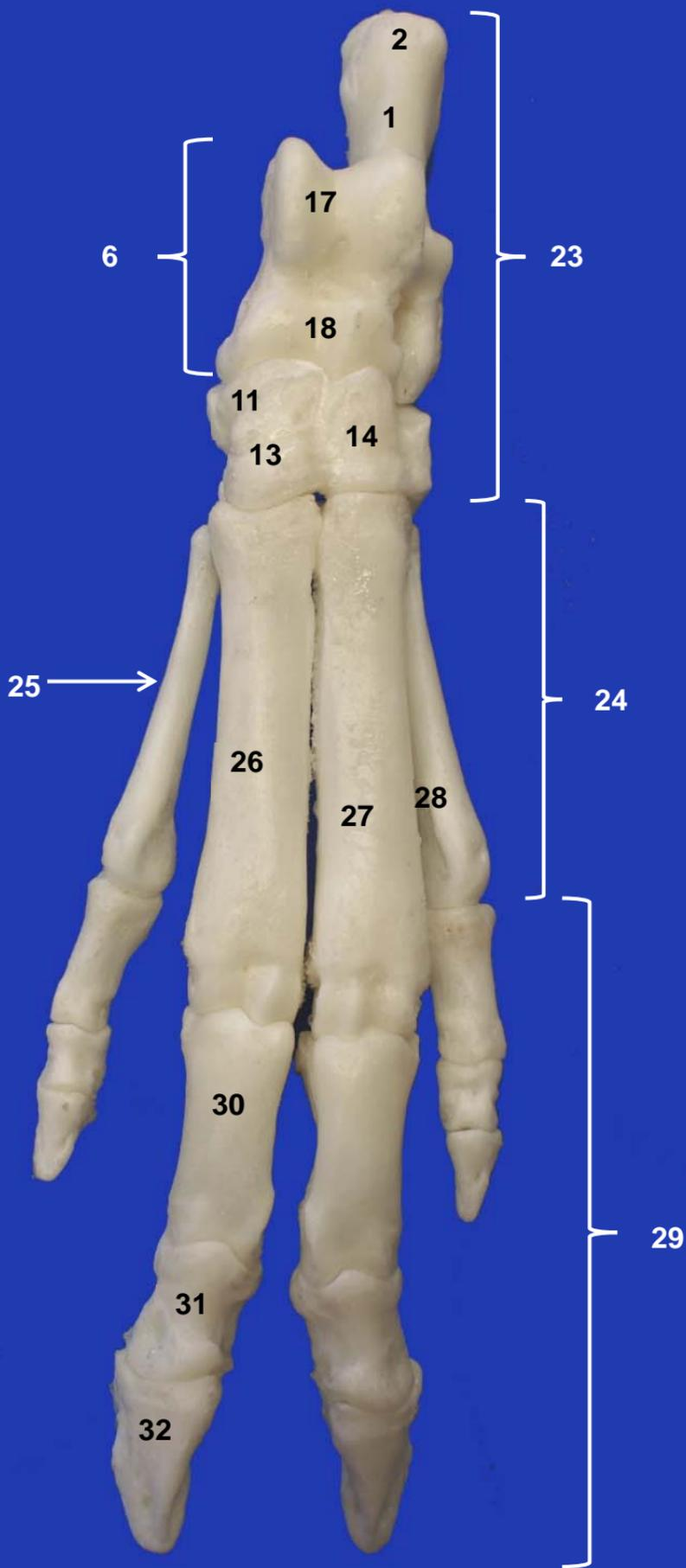

Tarso, Metatarso y Falanges. Vista dorsal



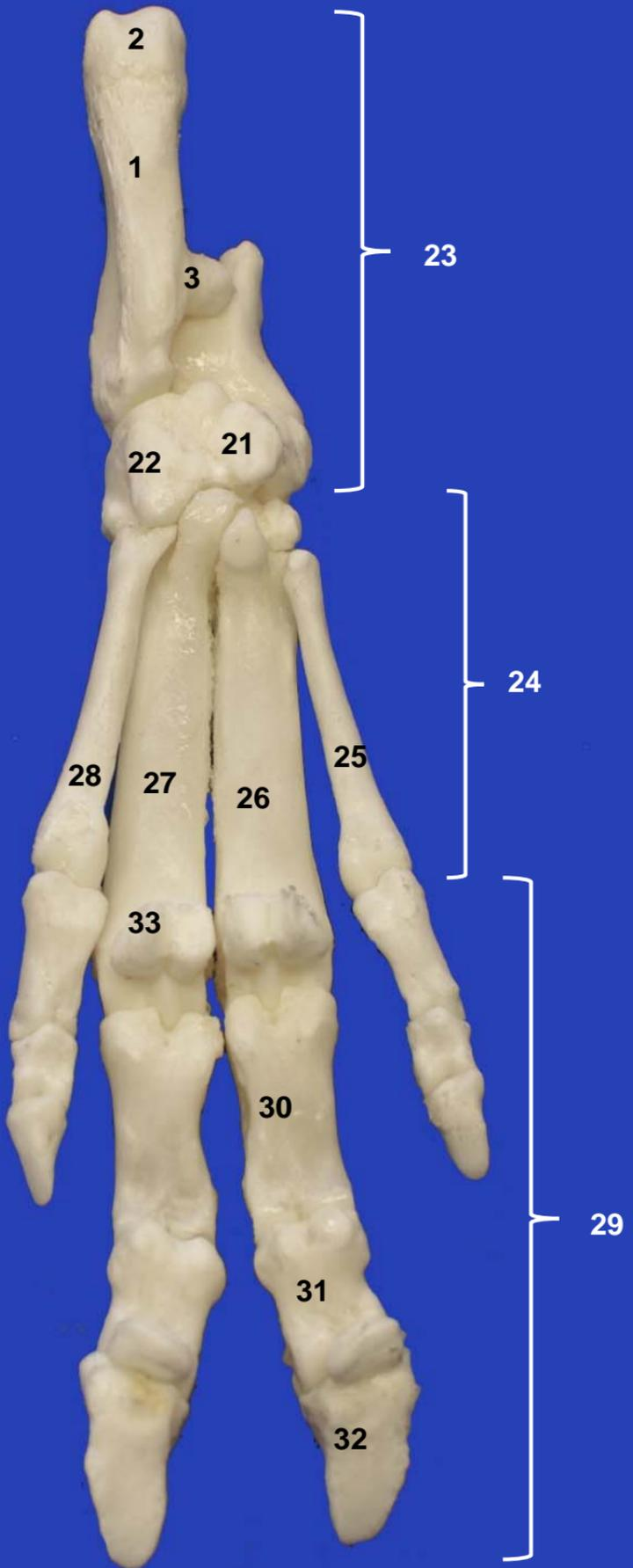

Metatarso y Falanges. Vista plantar