

Sección Departamental de Anatomía y Embriología
Facultad de Veterinaria UCM

ESQUELETO DE LA CABEZA ÉQUIDO



Este obra está bajo una licencia de Creative Commons Reconocimiento-NoComercial-SinObraDerivada 4.0 Internacional.



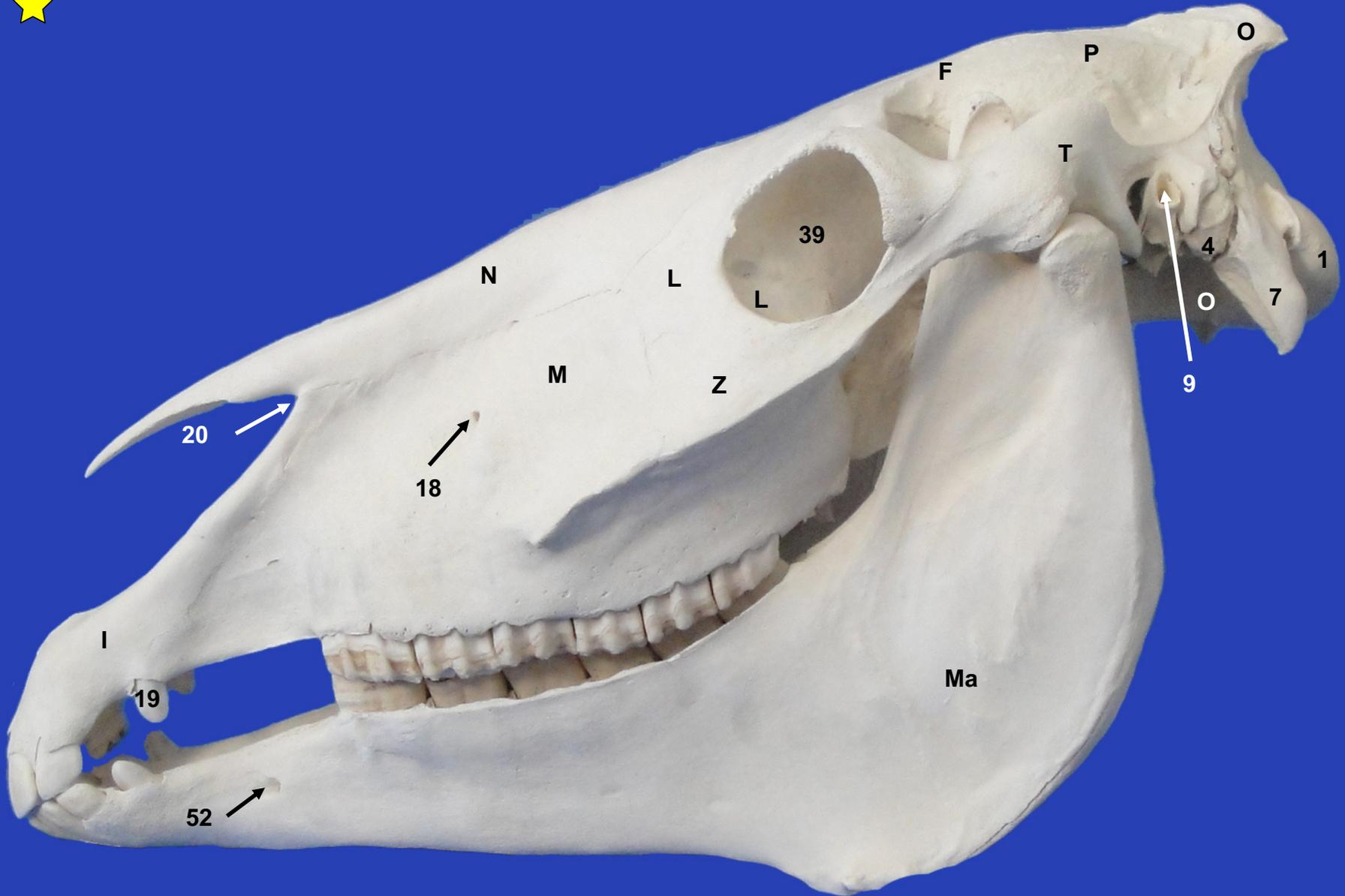

Esqueleto de la cabeza con mandíbula. Vista lateral izquierda



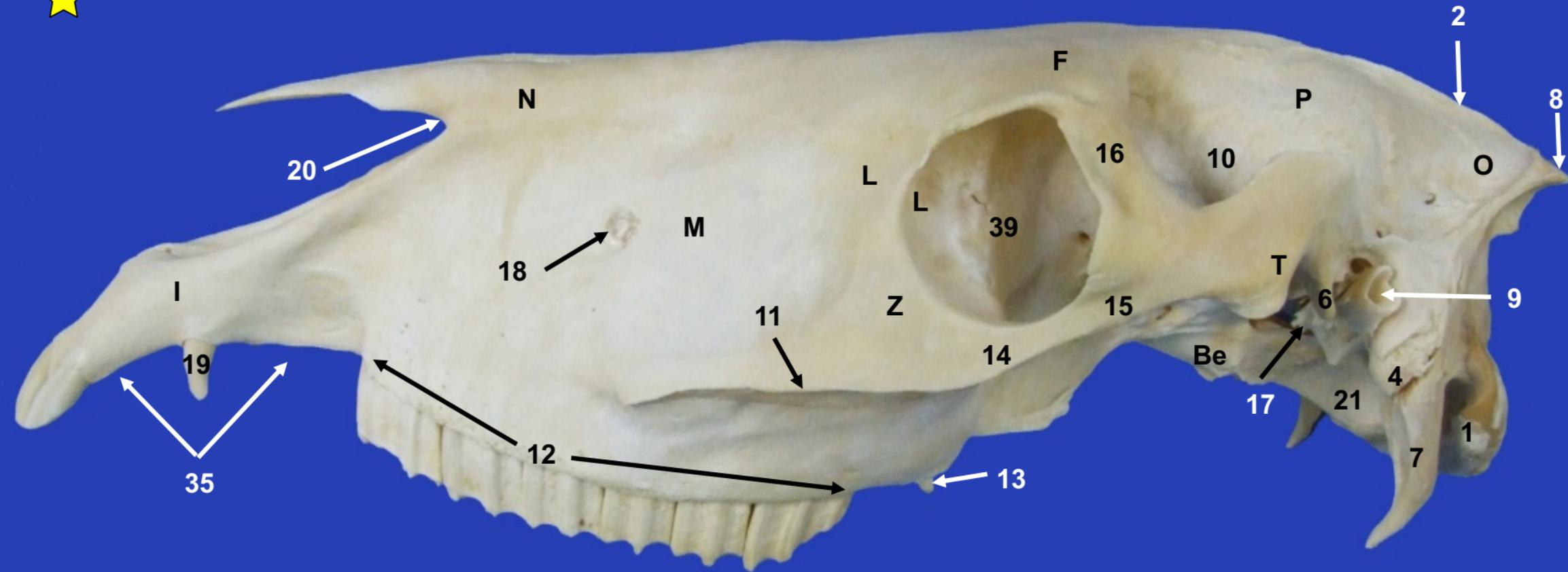

Esqueleto de la cabeza. Vista lateral izquierda



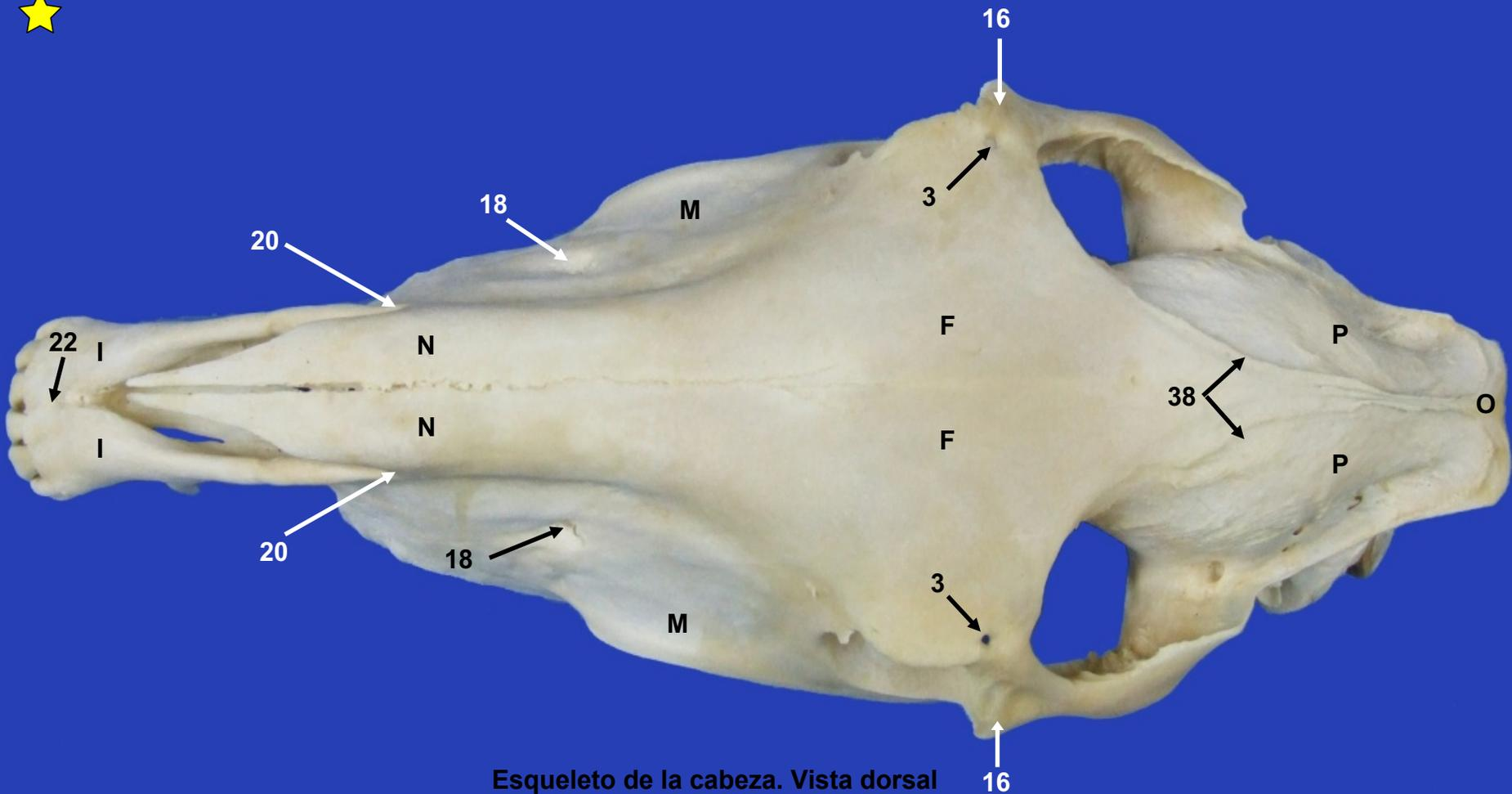

Esqueleto de la cabeza. Vista dorsal



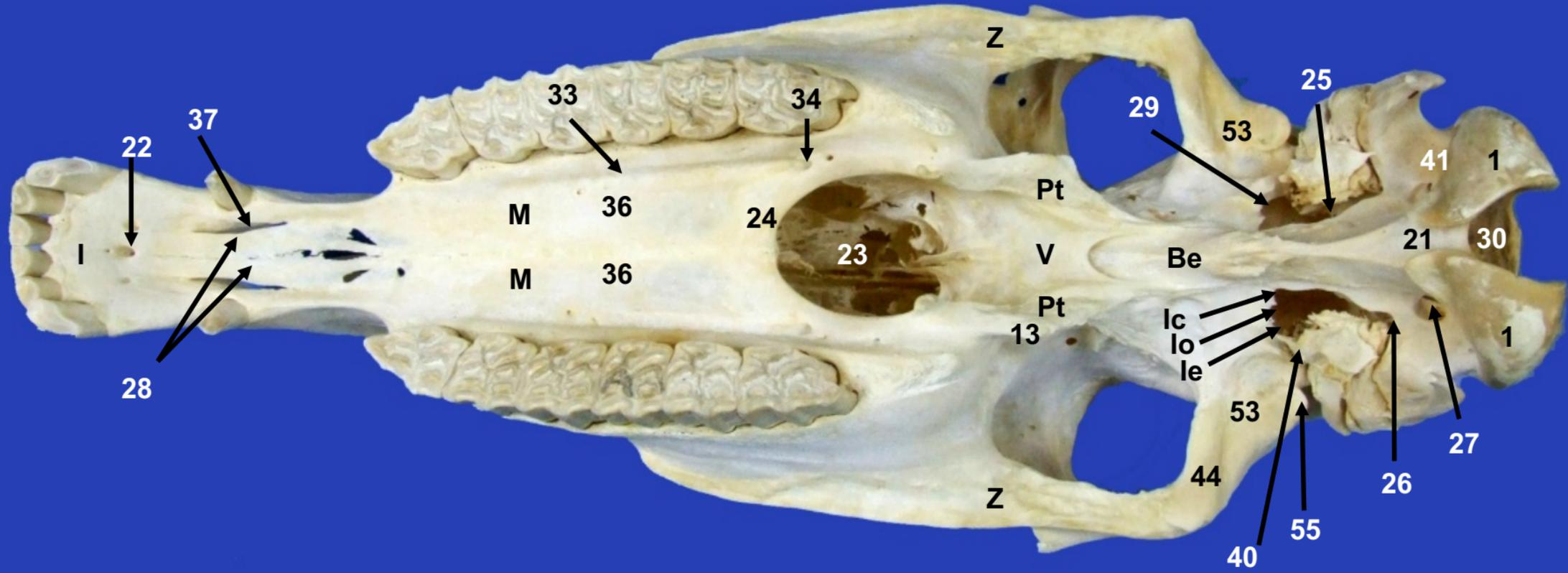

Esqueleto de la cabeza. Vista ventral



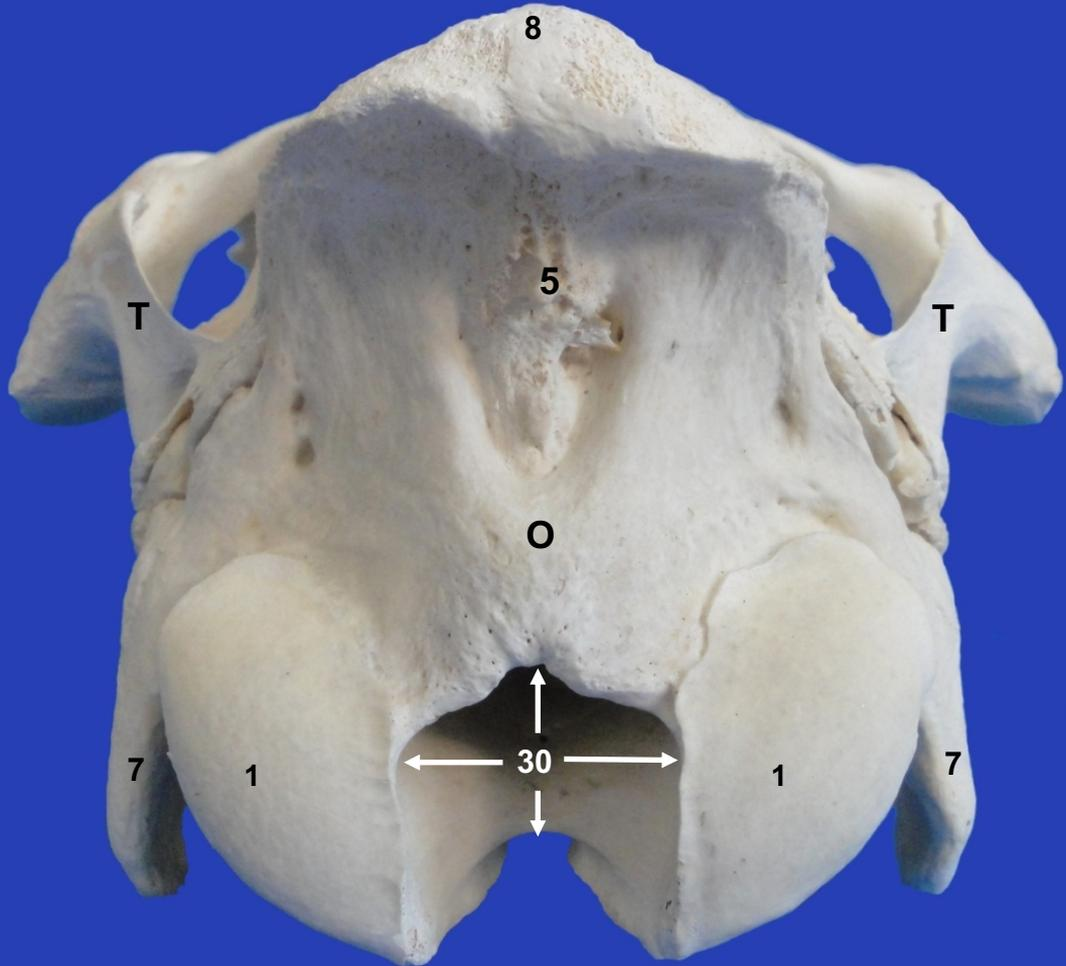

Esqueleto de la cabeza. Vista caudal



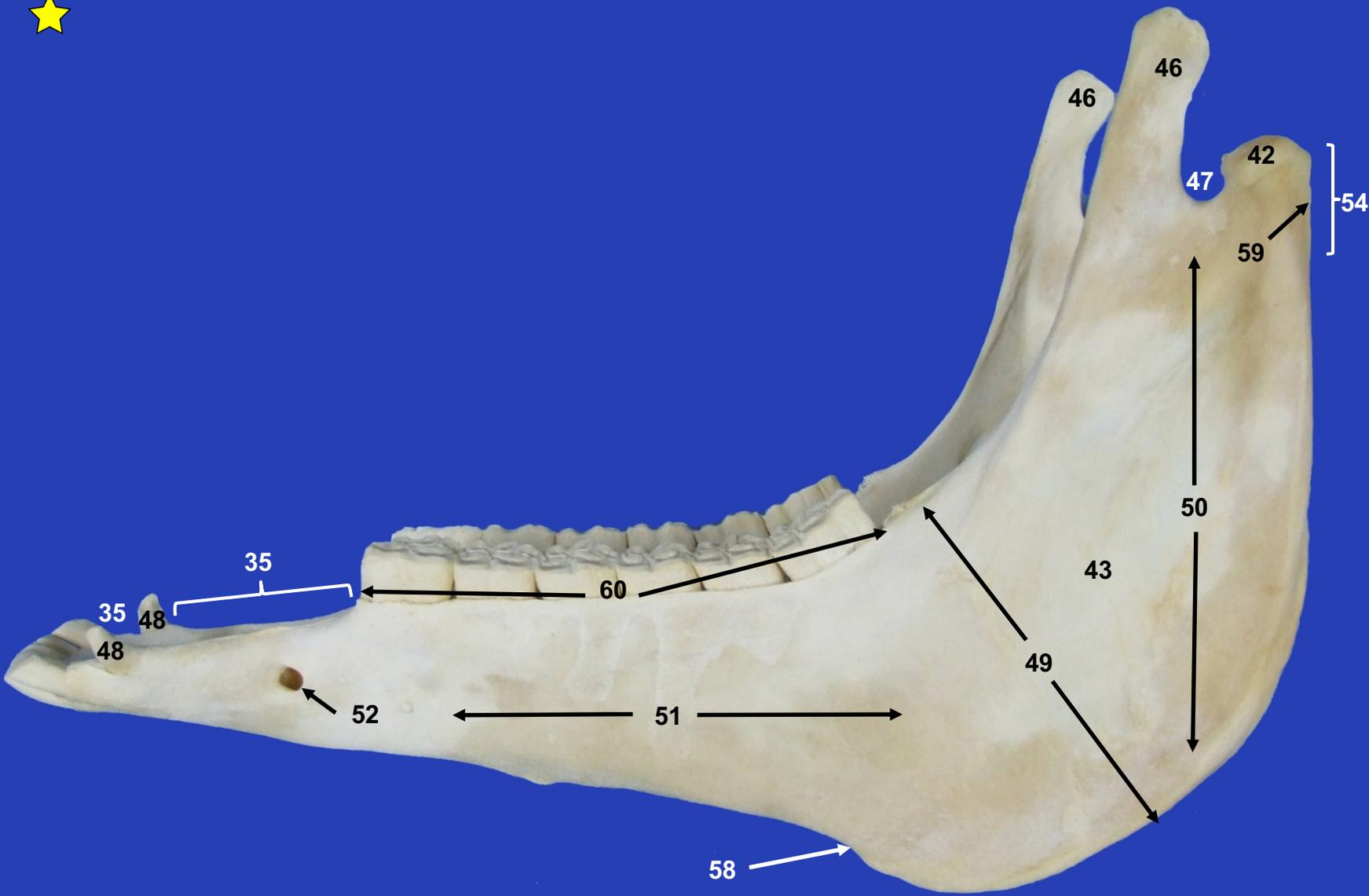

Mandíbulas. Vista lateral izquierda



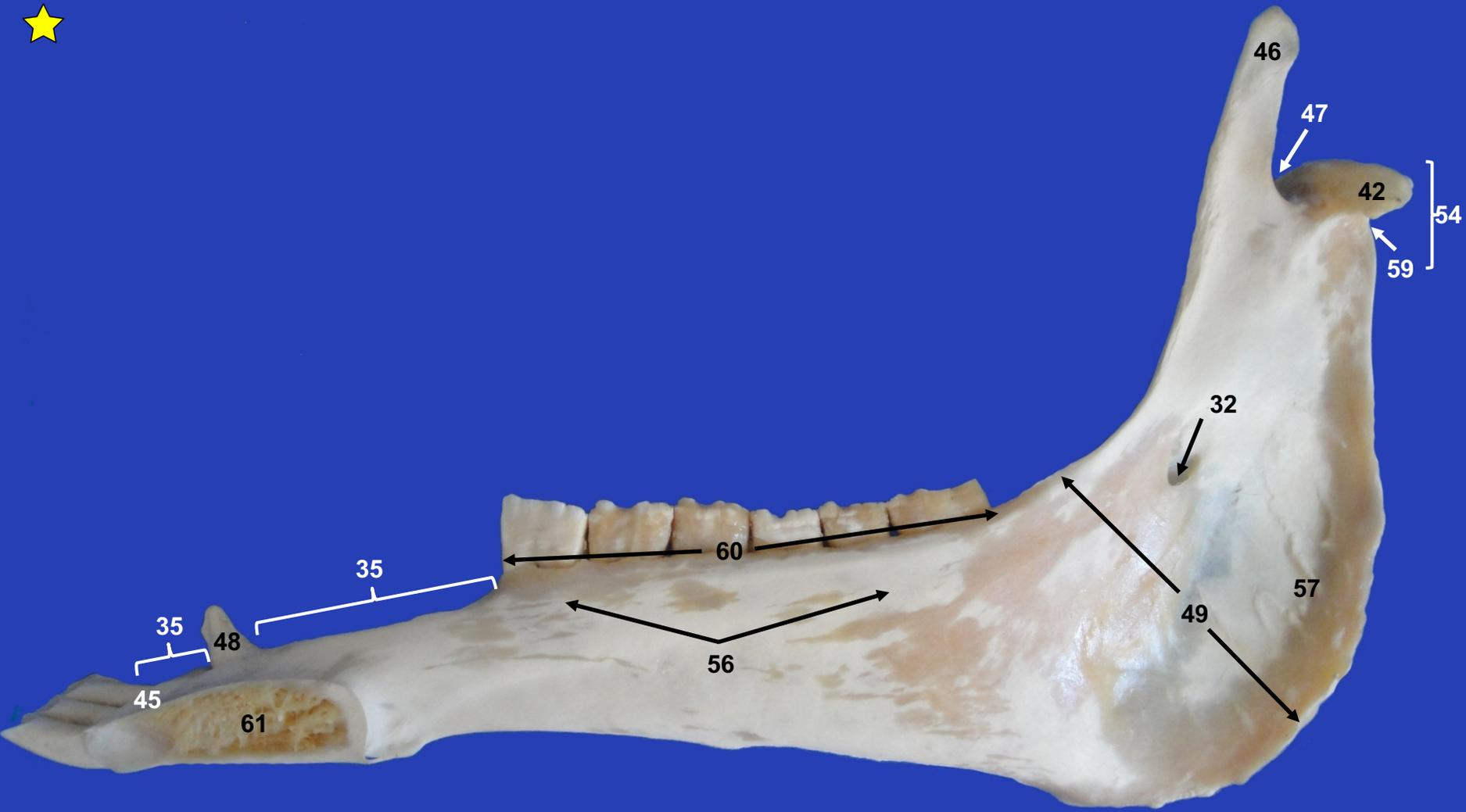

Mandíbula derecha. Vista medial



Mandíbulas. Vista ventral