VISTA EXTERNA

Valva izquierda

Valva derecha



Costillas radiales

Periostraco

CONCHA INEQUIVALVA



VISTA INTERNA

CONCHA
EQUILATERAL

Valva
derecha

Endostraco

Valva
izquierda





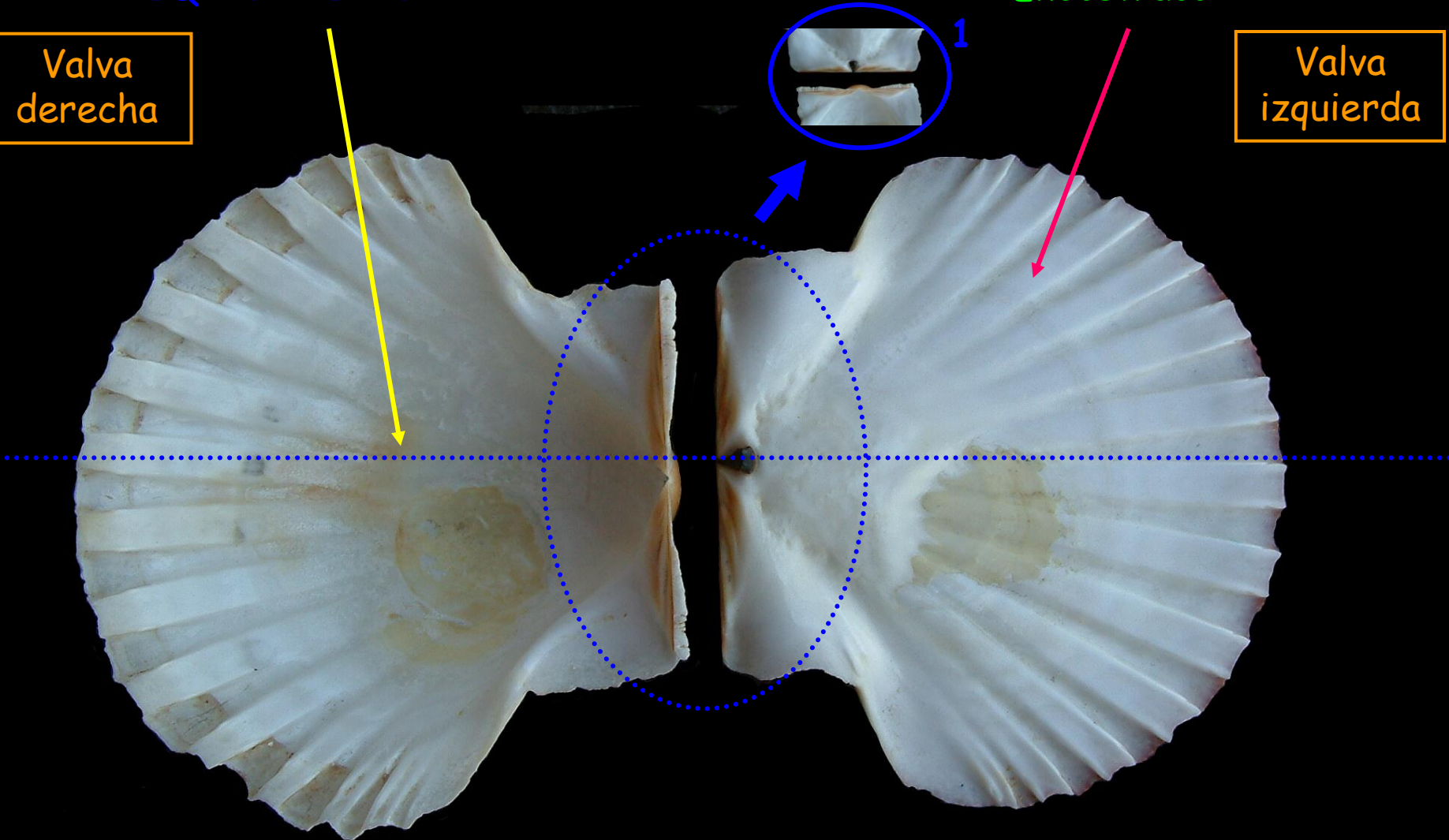

VISTA DORSAL

Valva
izquierda

Valva
derecha

Ligamento
(interno)

Oreja

Umbo

Oreja





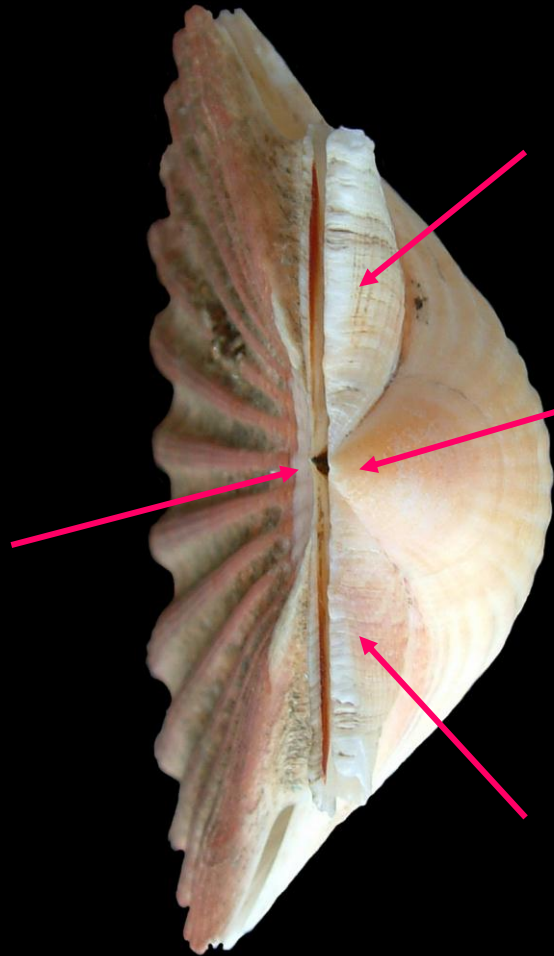

Dorsal

Umbo

Foseta
ligamentaria

VISTA INTERNA
valva derecha

Orejas

Impresión músculo
aductor
(monomiaria)

Anterior

Posterior

Impresión paleal
(integropaleada)

Ventral





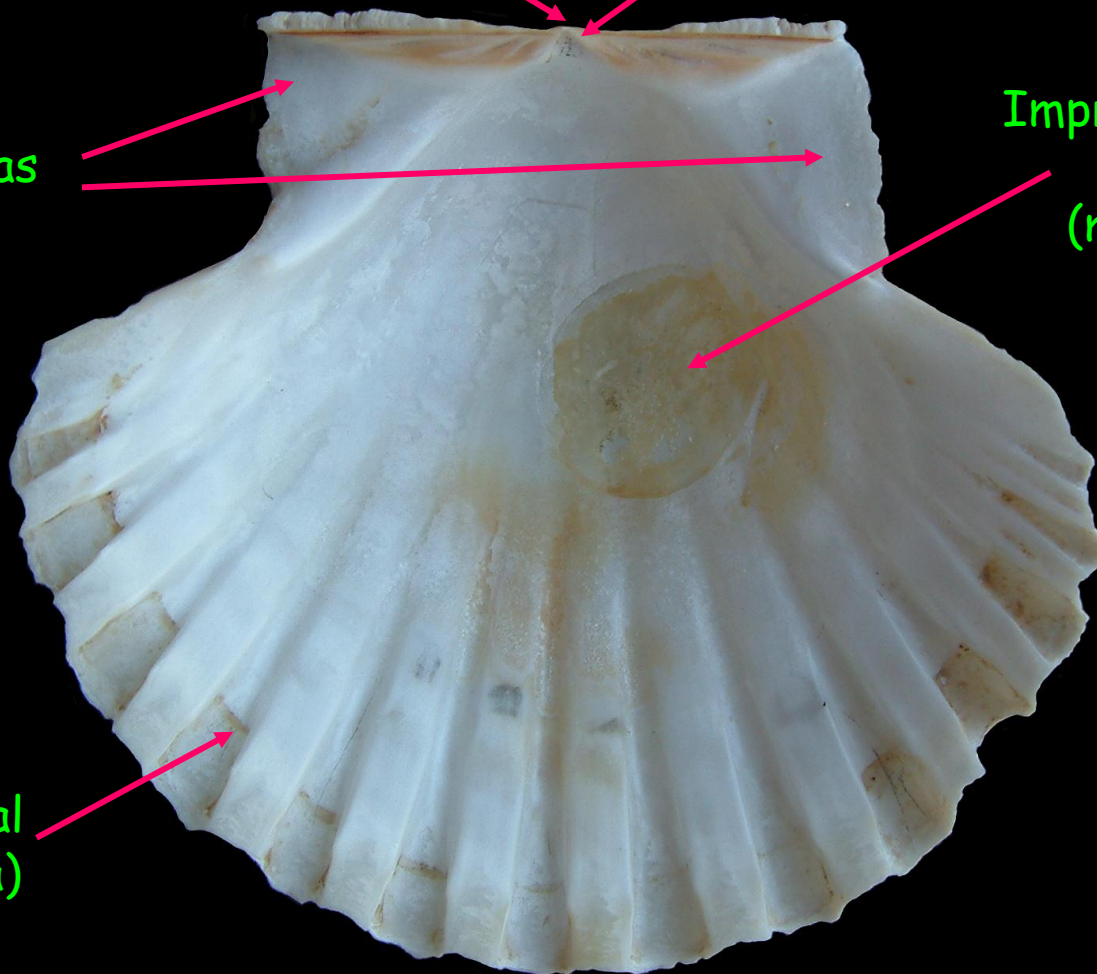

Dorsal

VISTA INTERNA
valva izquierda

Ligamento
(interno)

Orejas

Posterior

Anterior

Impresión músculo
aductor
(monomiaria)

Ventral

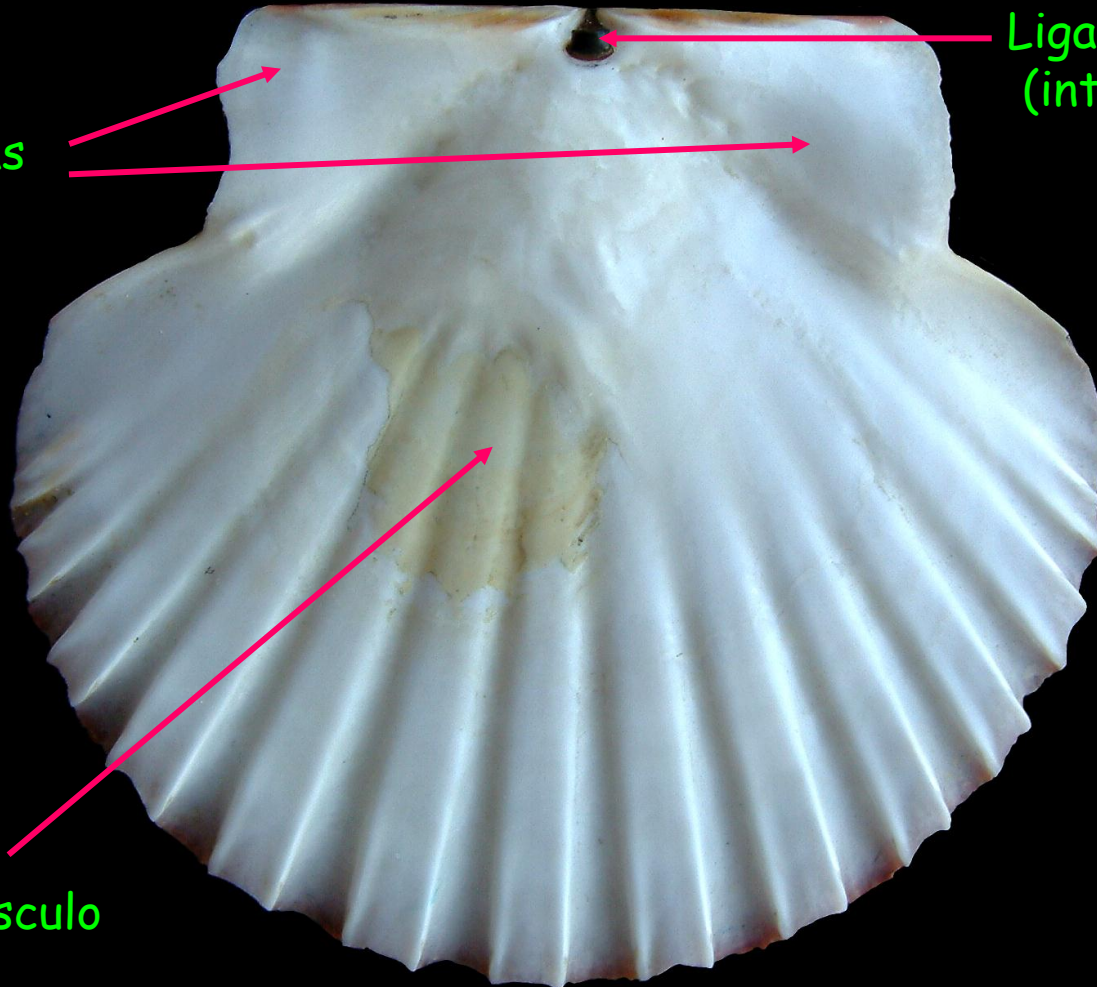

1



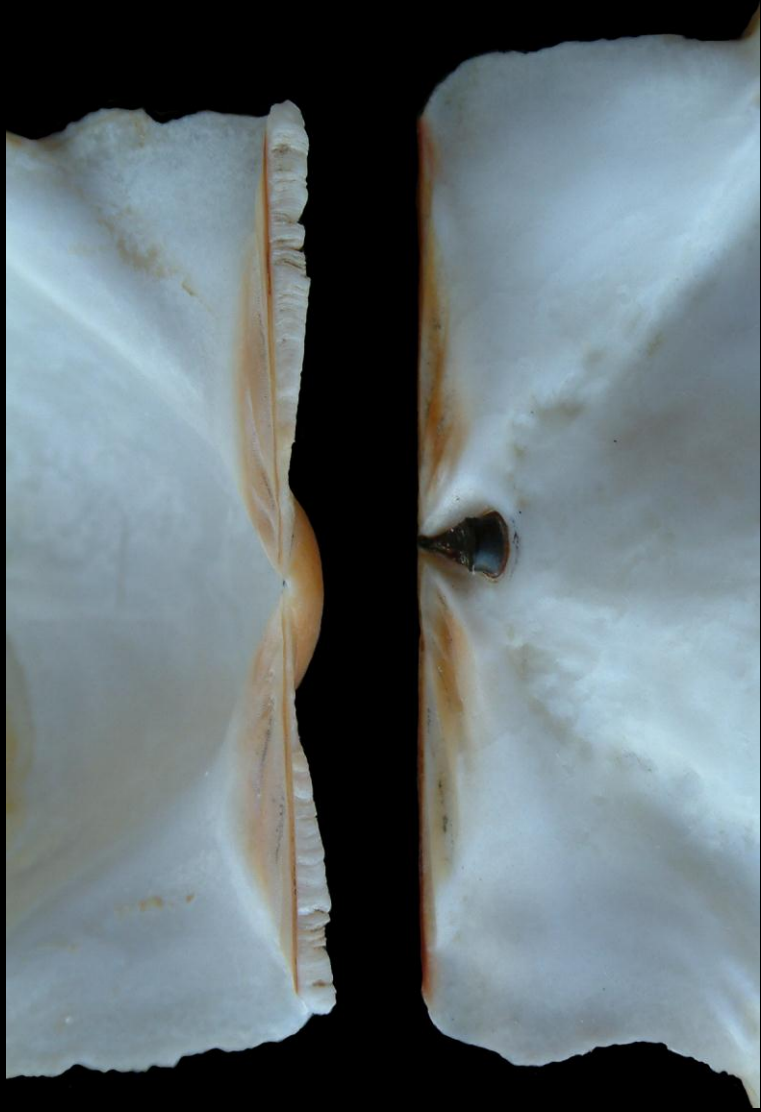

Orejas

Charnela
(anodonta)



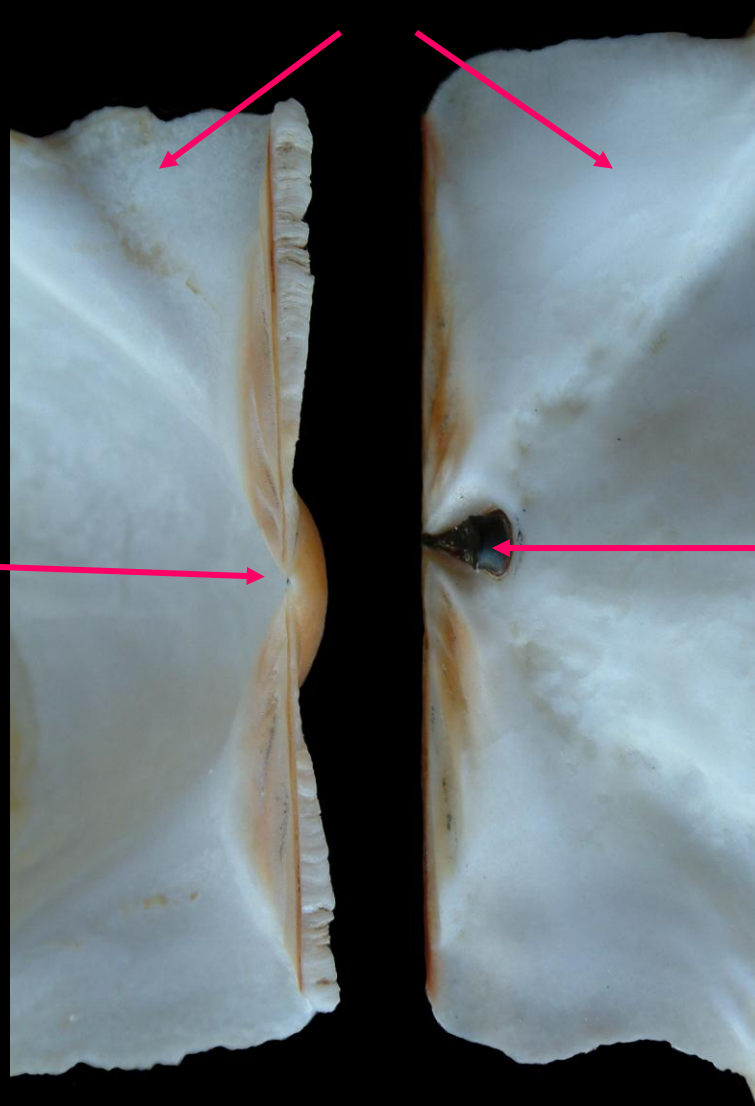

Foseta
ligamentaria

Ligamento
(interno)