

1



2



3



1



VISTA DORSAL

Valva izquierda



Valva derecha



Posterior

Anterior

Umbo



Ligamento (externo)



Pie



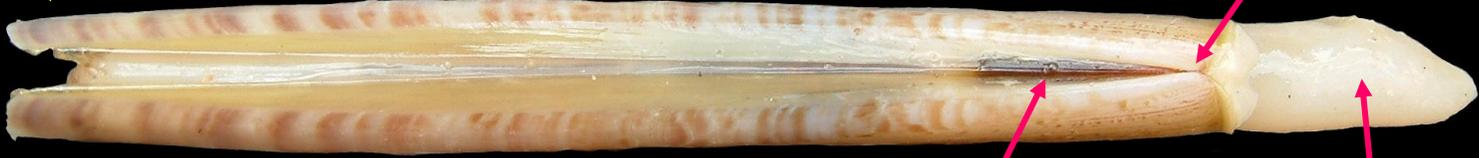

2



VISTA LATERAL derecha

Dorsal

Umbo

Valva derecha

Ventral

Pie

Posterior

Anterior



3



3

VISTA VENTRAL

Valva derecha



Valva izquierda



Posterior

Anterior



VISTA EXTERNA

Valva
izquierda

Periostraco



Valva
derecha

CONCHA EQUIVALVA





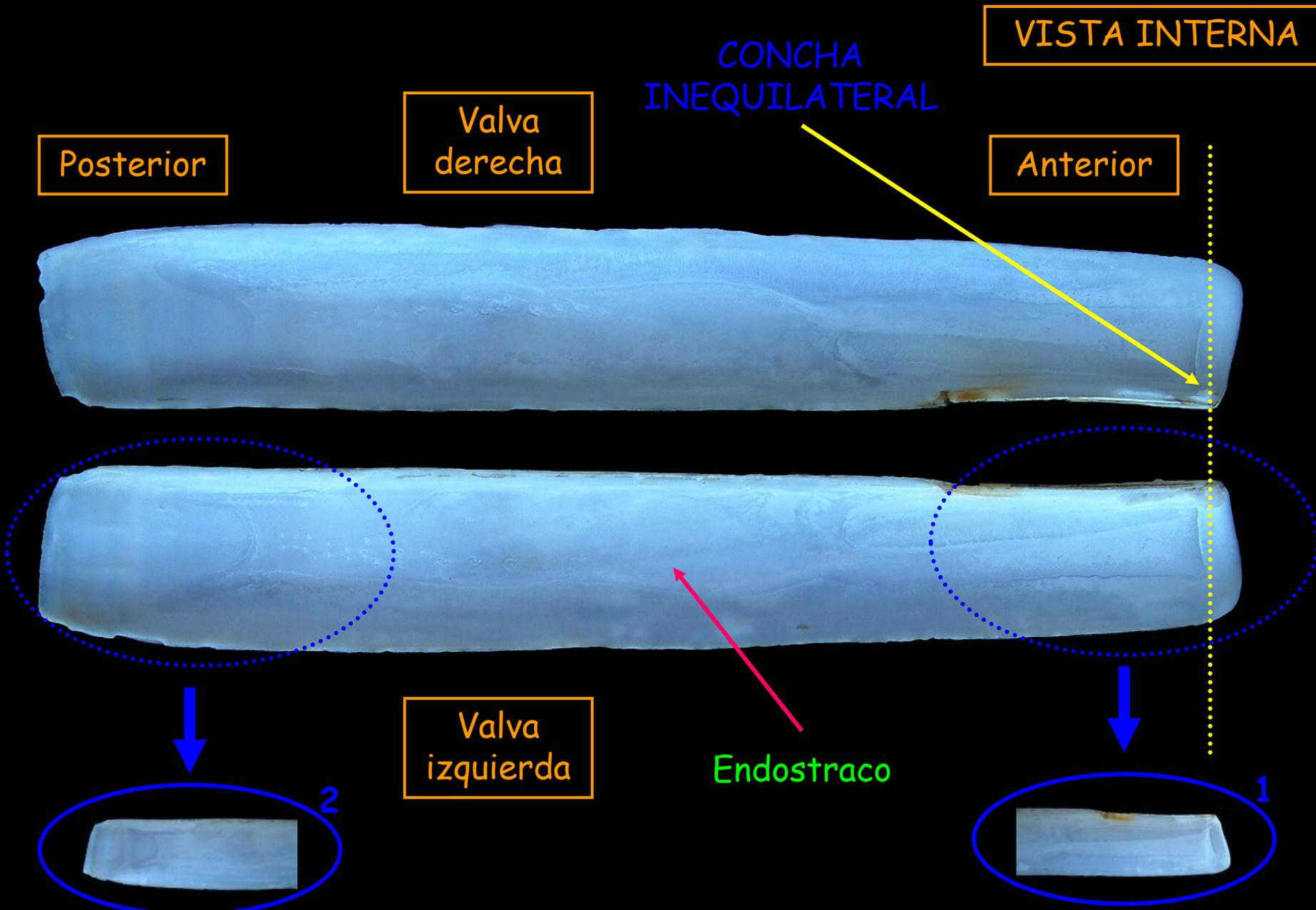

VISTA INTERNA

CONCHA
INEQUILATERAL

Posterior

Valva
derecha

Anterior



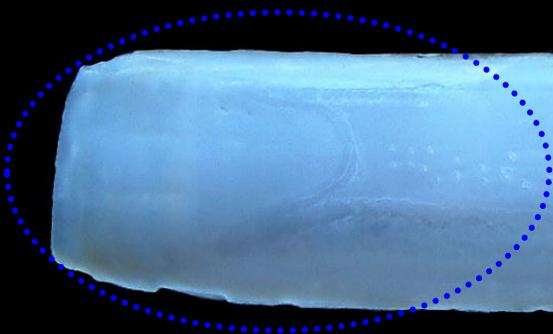

Valva
izquierda

Endostraco



1



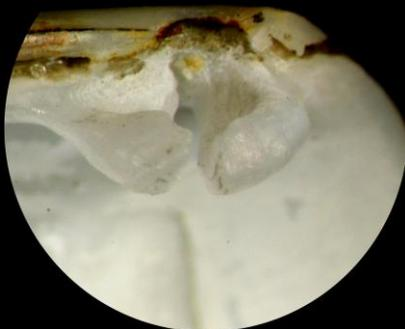

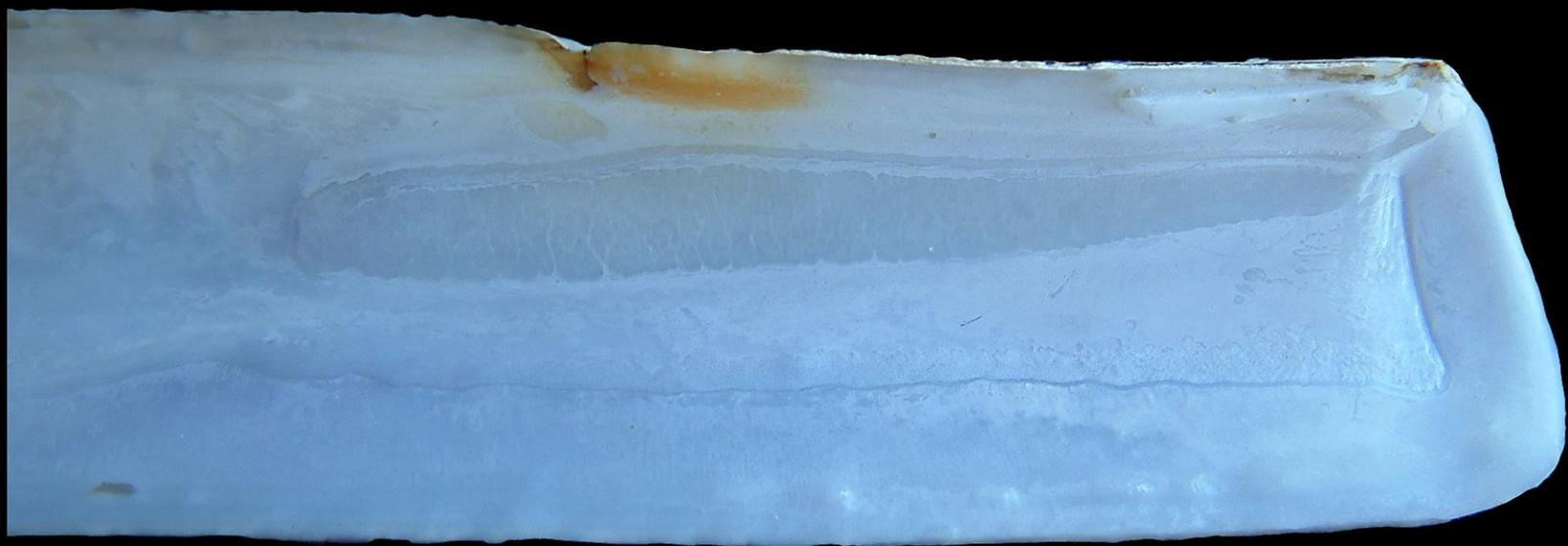

Charnela
disodonta

Foseta

Umbo

Impresión músculo
aductor anterior

Ligamento
(externo)

Dientes



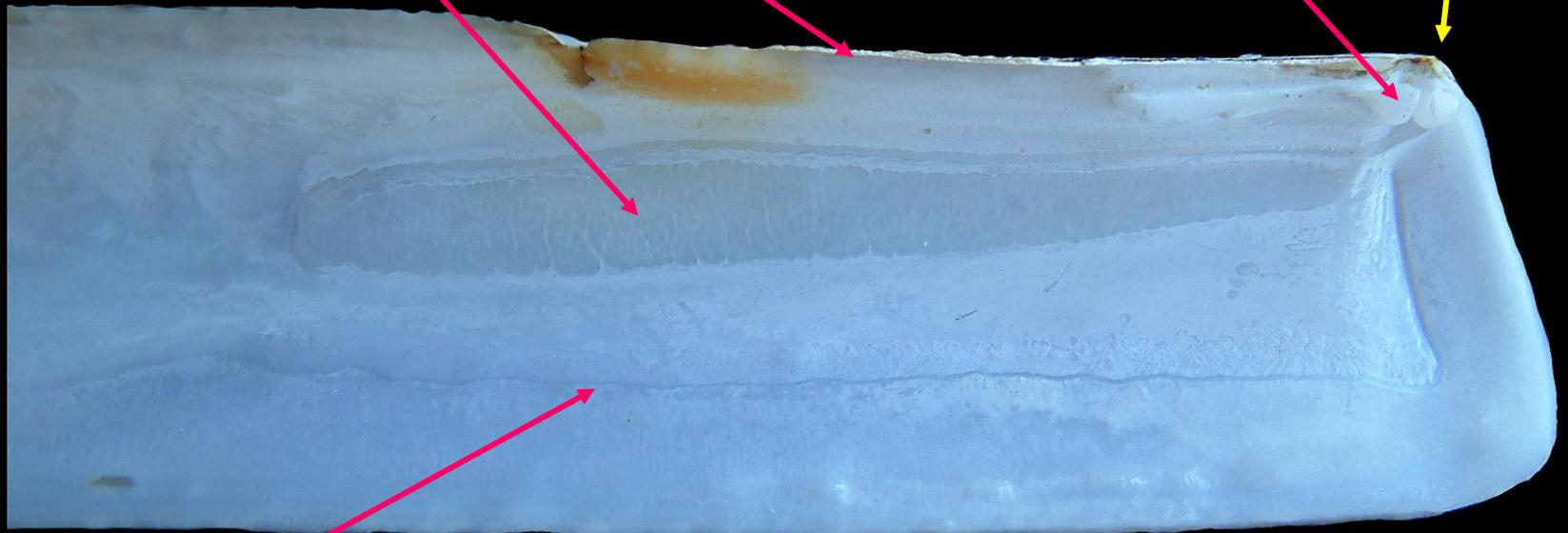

Impresión paleal

2



Impresión músculo
aductor posterior



Seno paleal
(Senopaleada)

Impresión paleal